

Riabilitazione Superiore e Inferiore

Rimozione Impianto a griglia sub-periosteale superiore

Rimozione Impianti a lama inferiori

Inserimento Impianti inferiori con carico immediato

Giugno 2013

Caso Iniziale



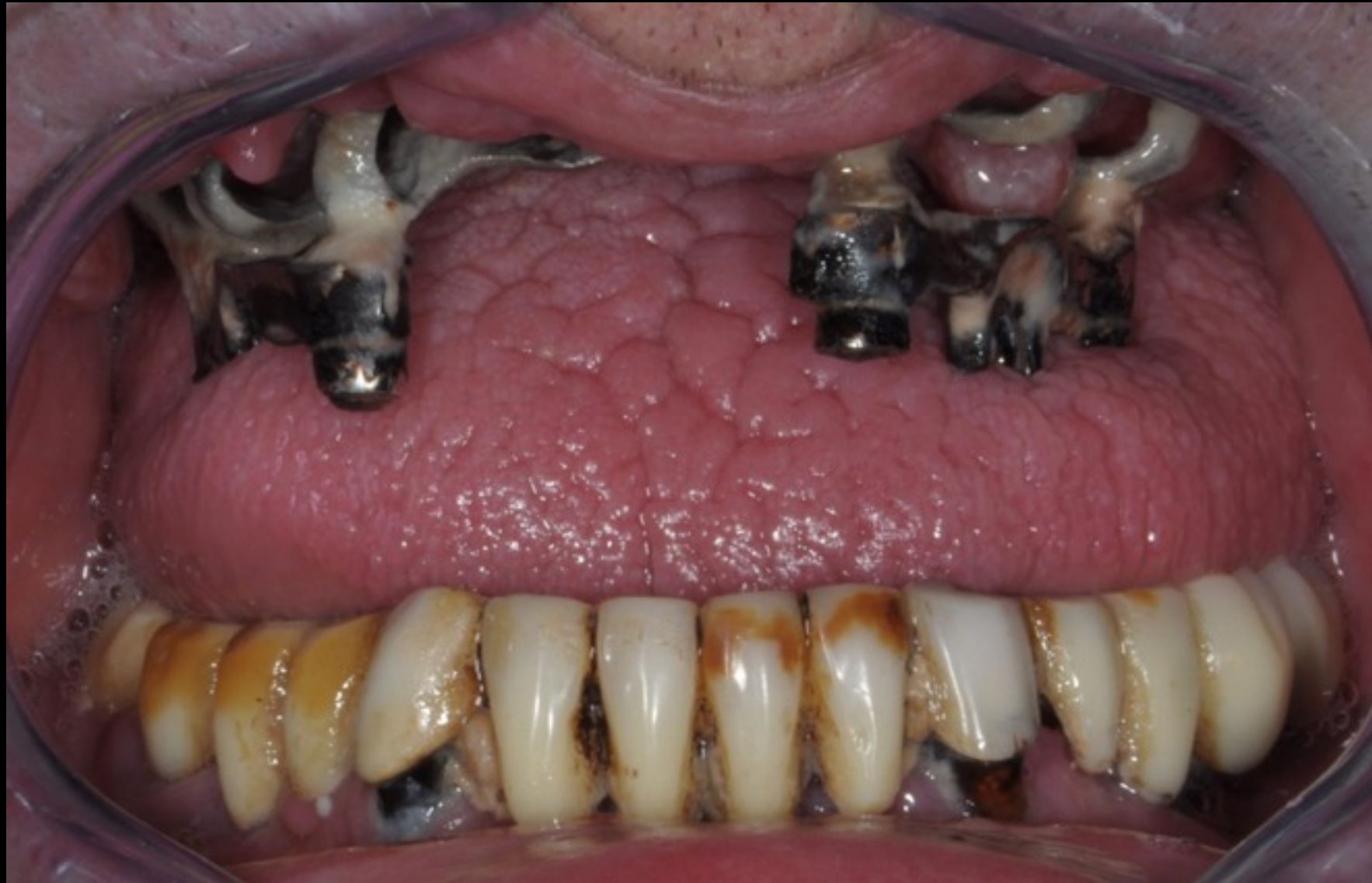

Uomo di 65 anni, fumatore, nessuna controindicazione al trattamento odontoiatrico



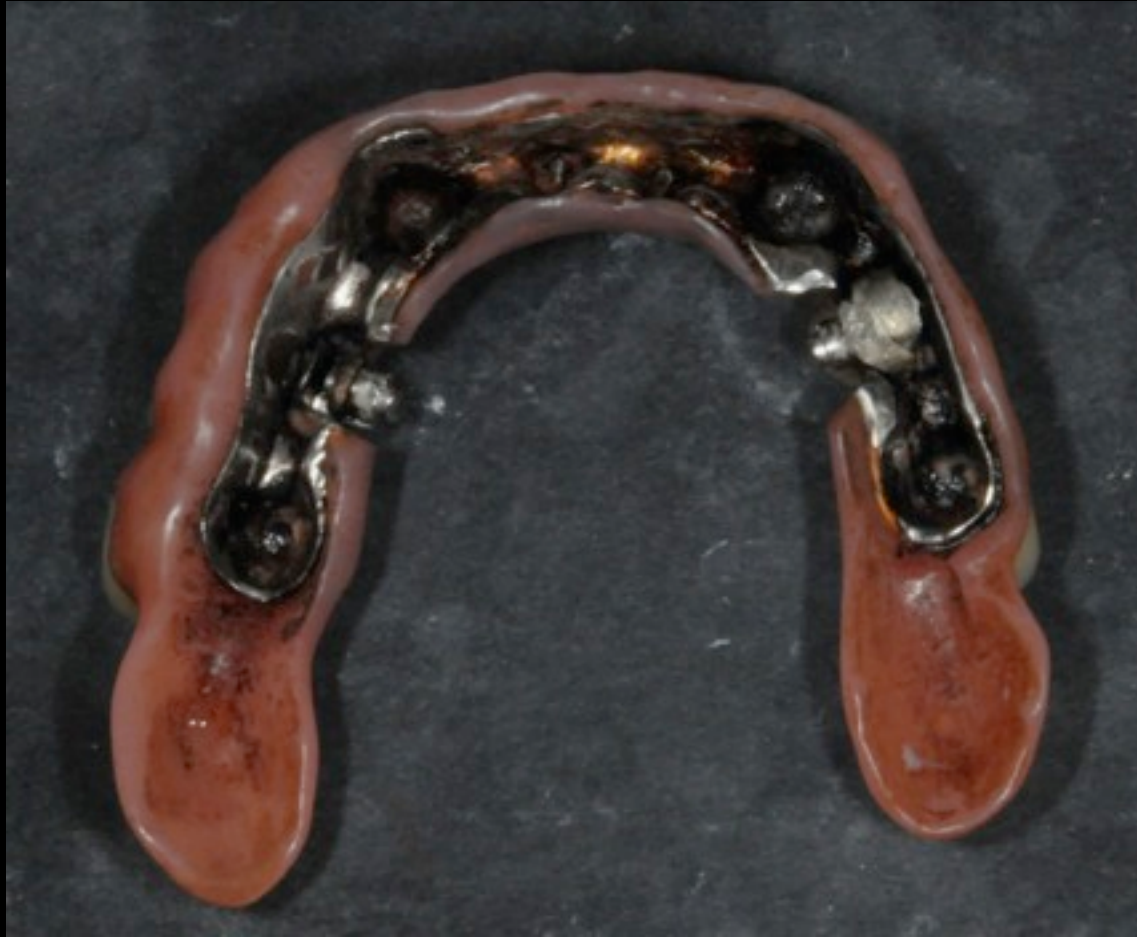

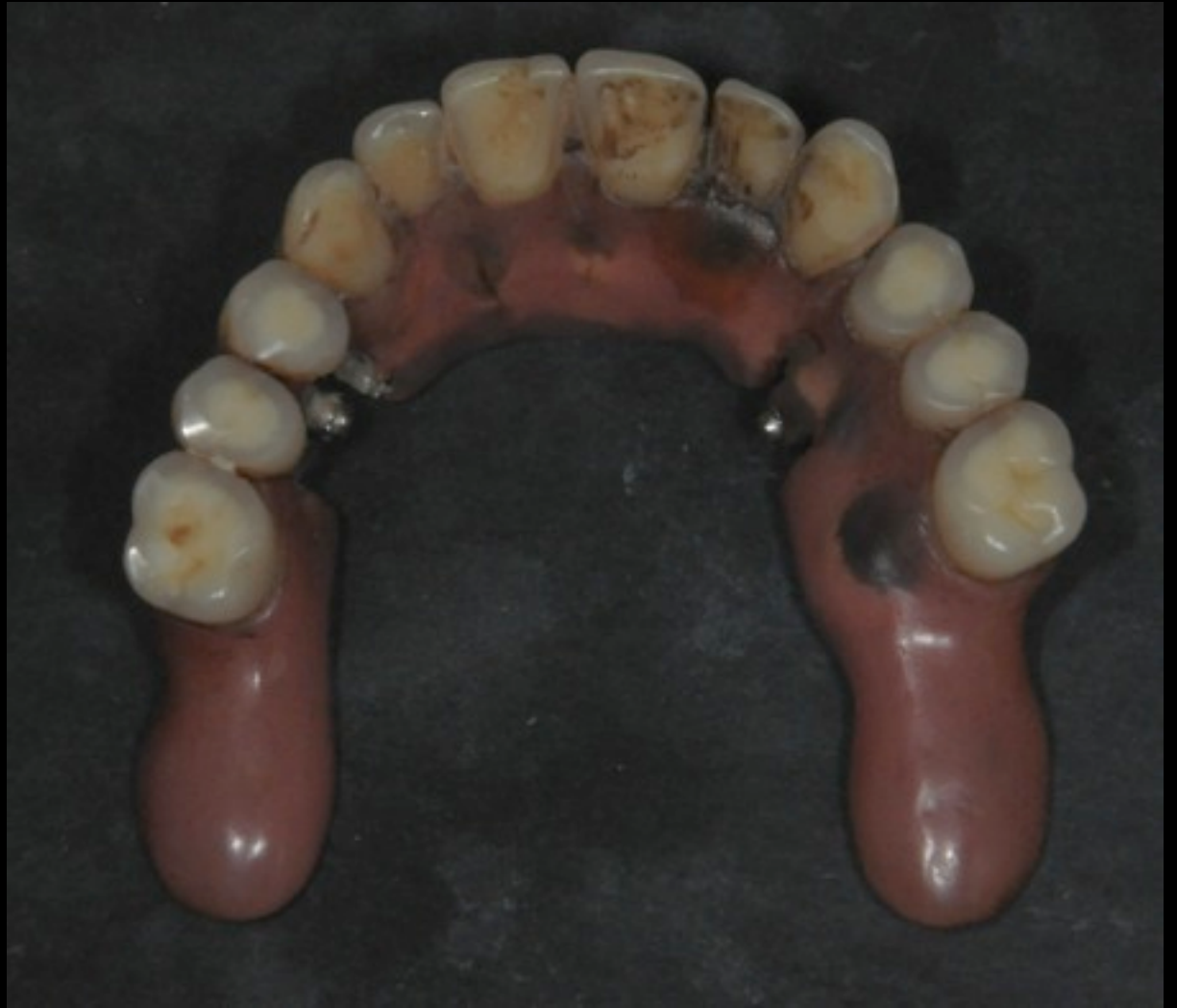

Ortopantomografia



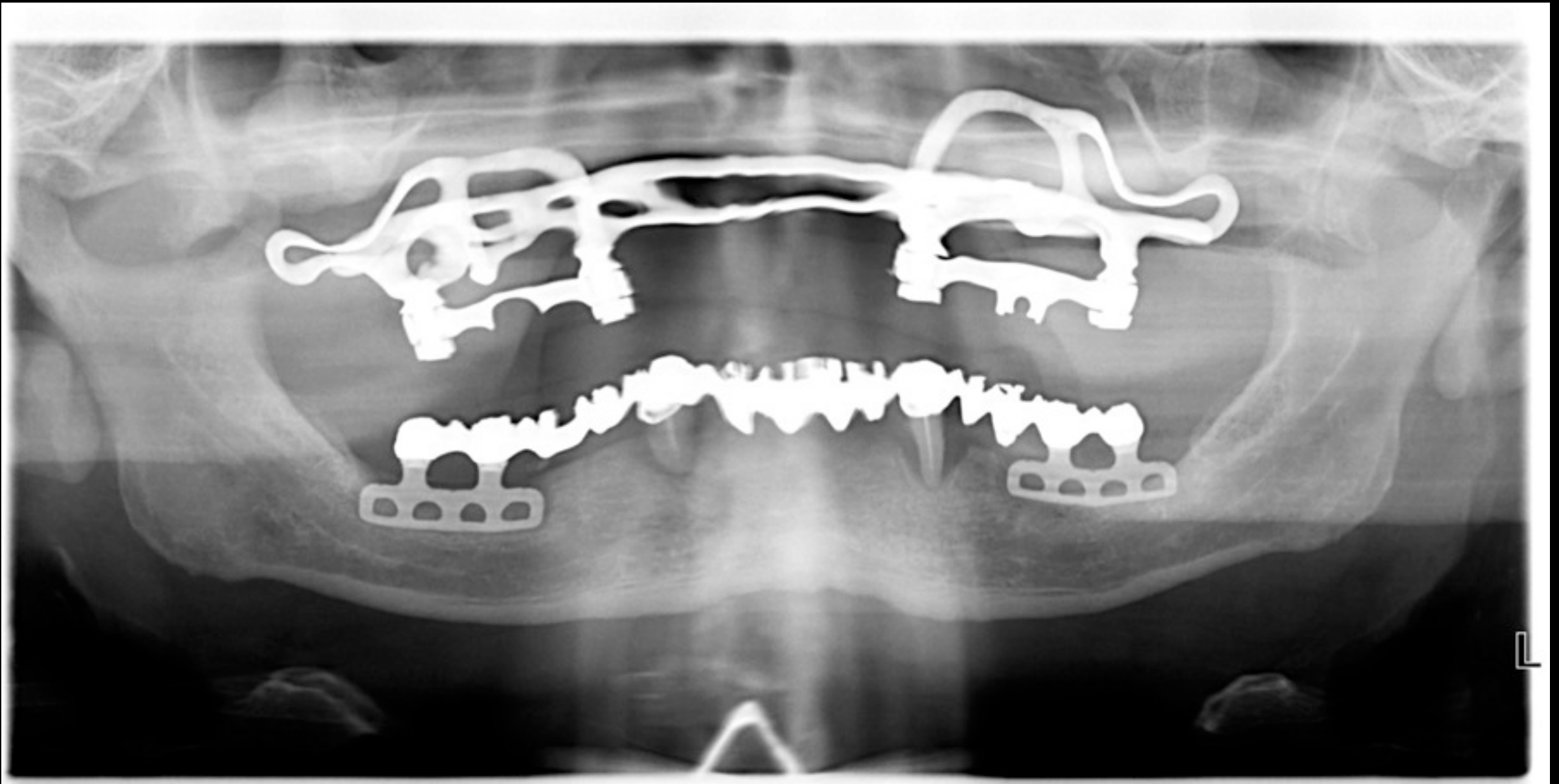

Rimozione Impianto sub-periosteo superiore



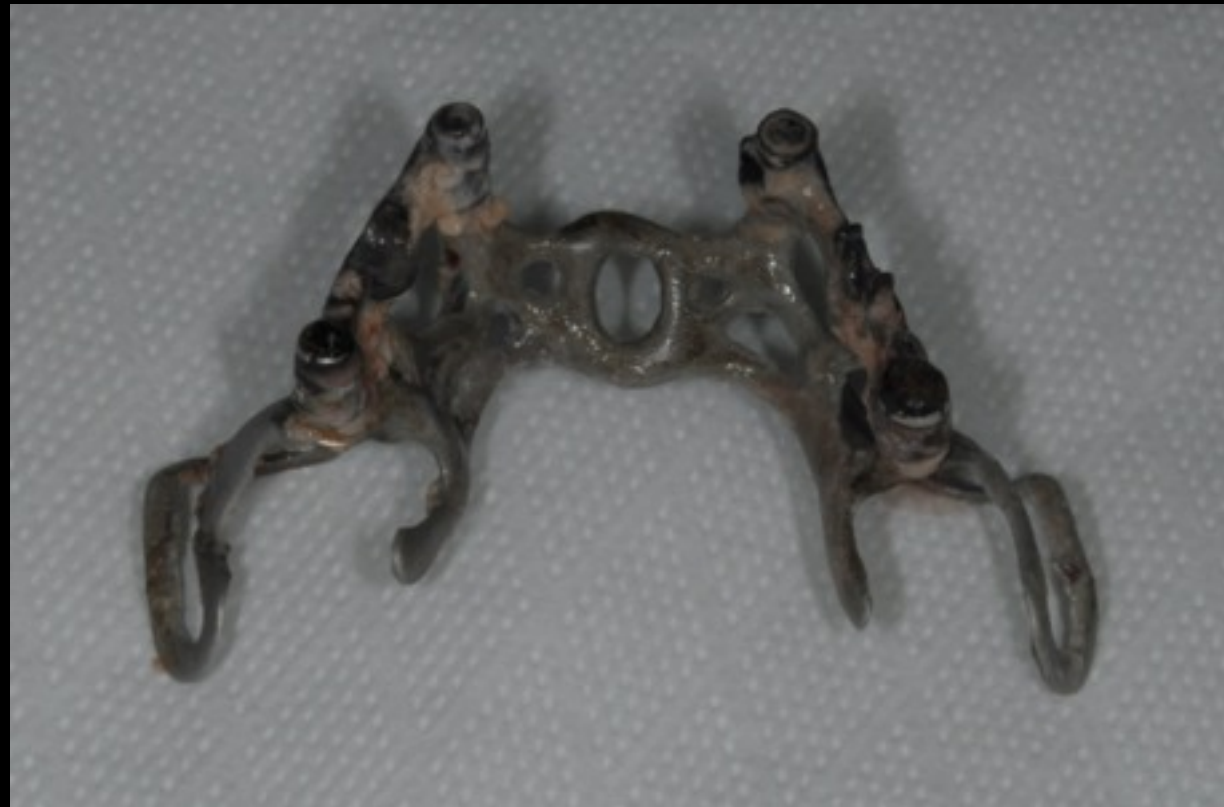

Modifica della protesi superiore





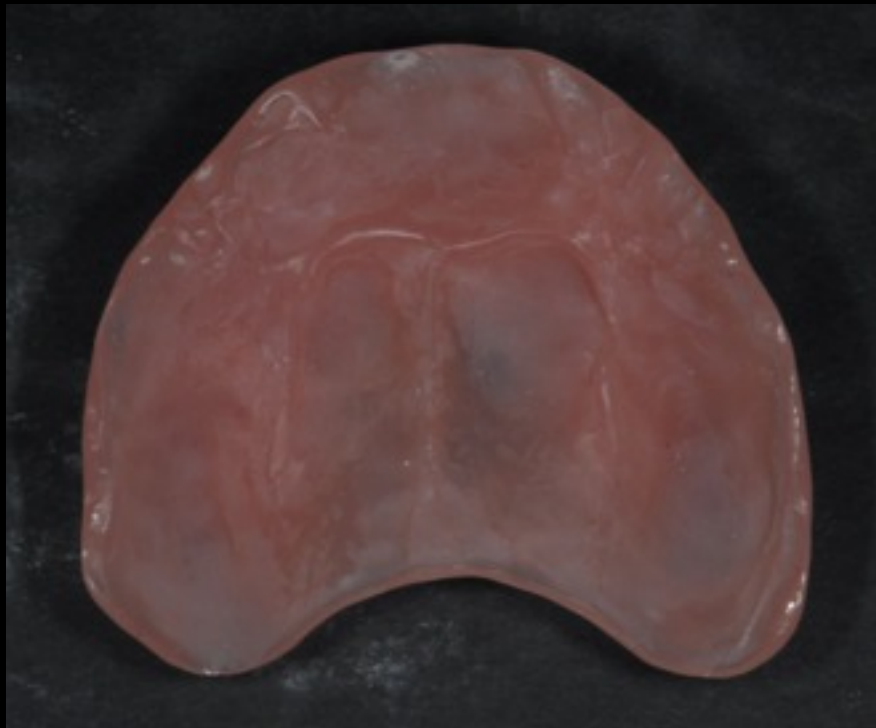

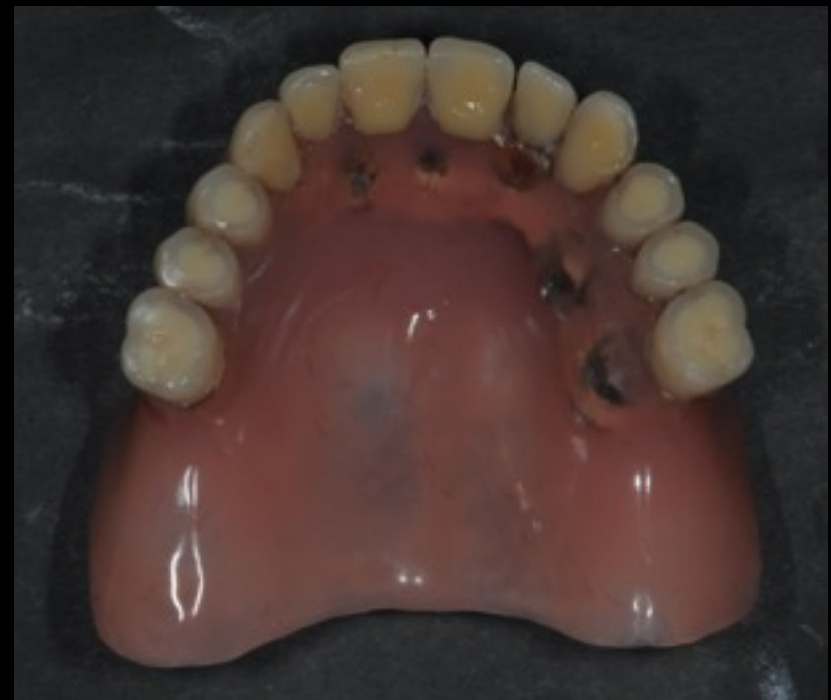

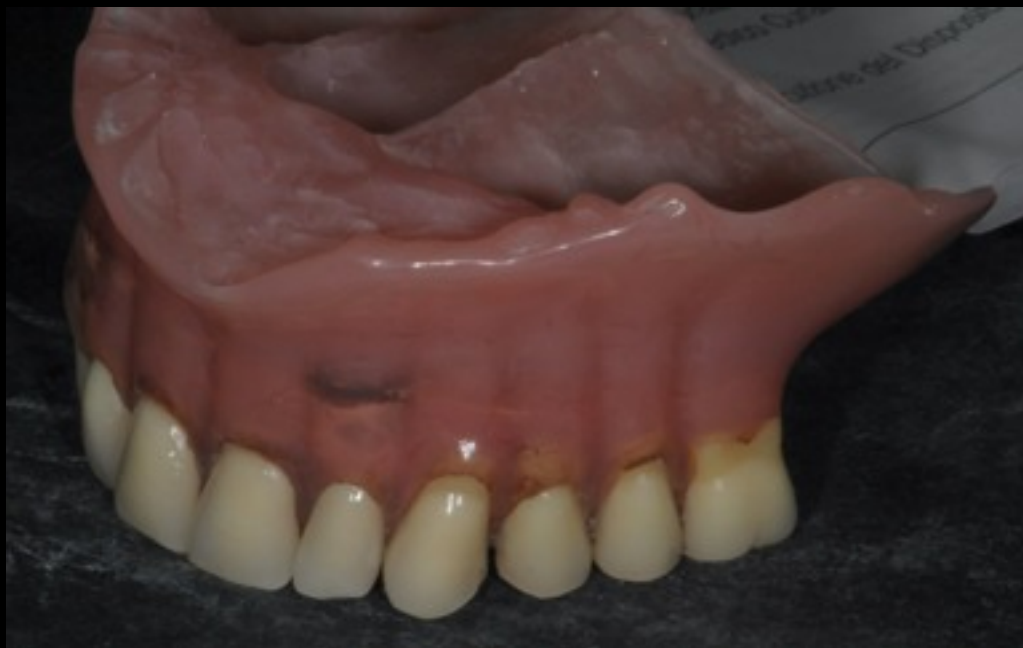

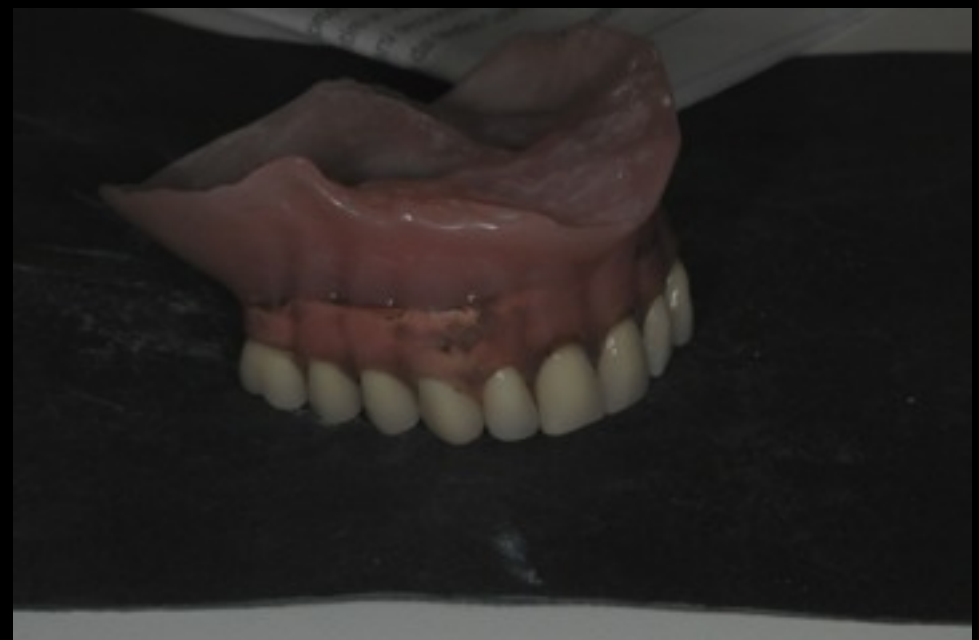

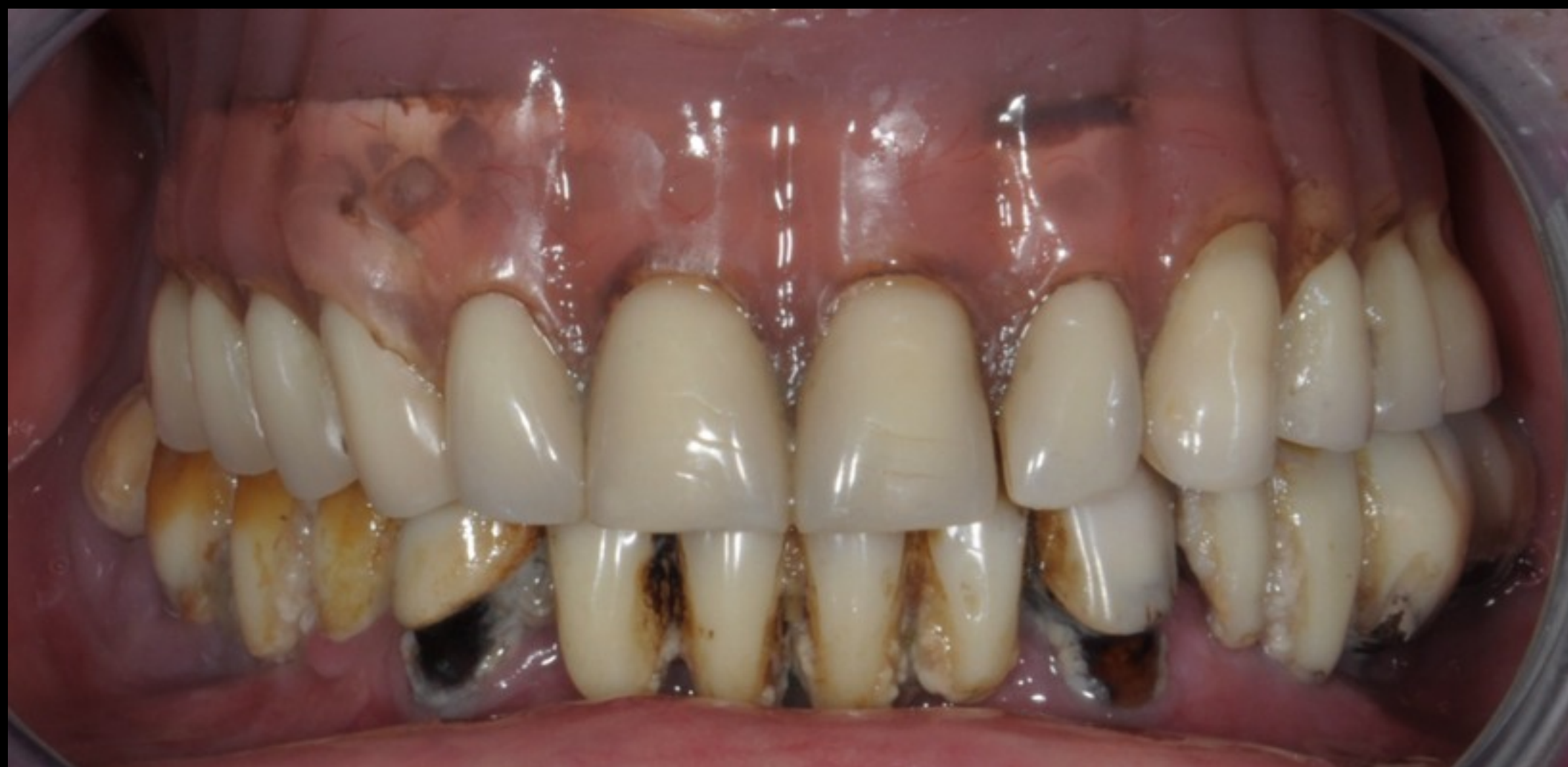

Dima radiologica superiore



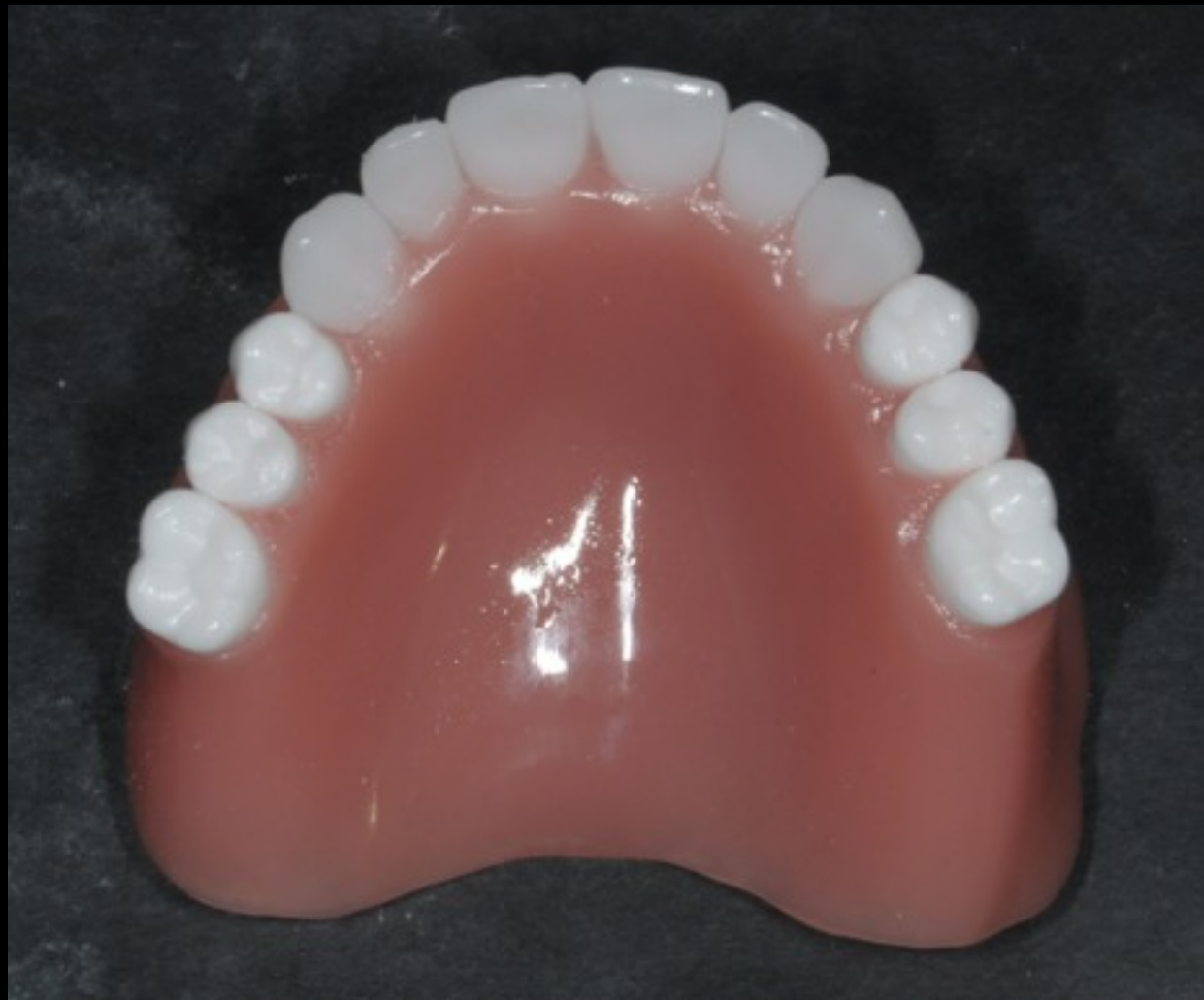

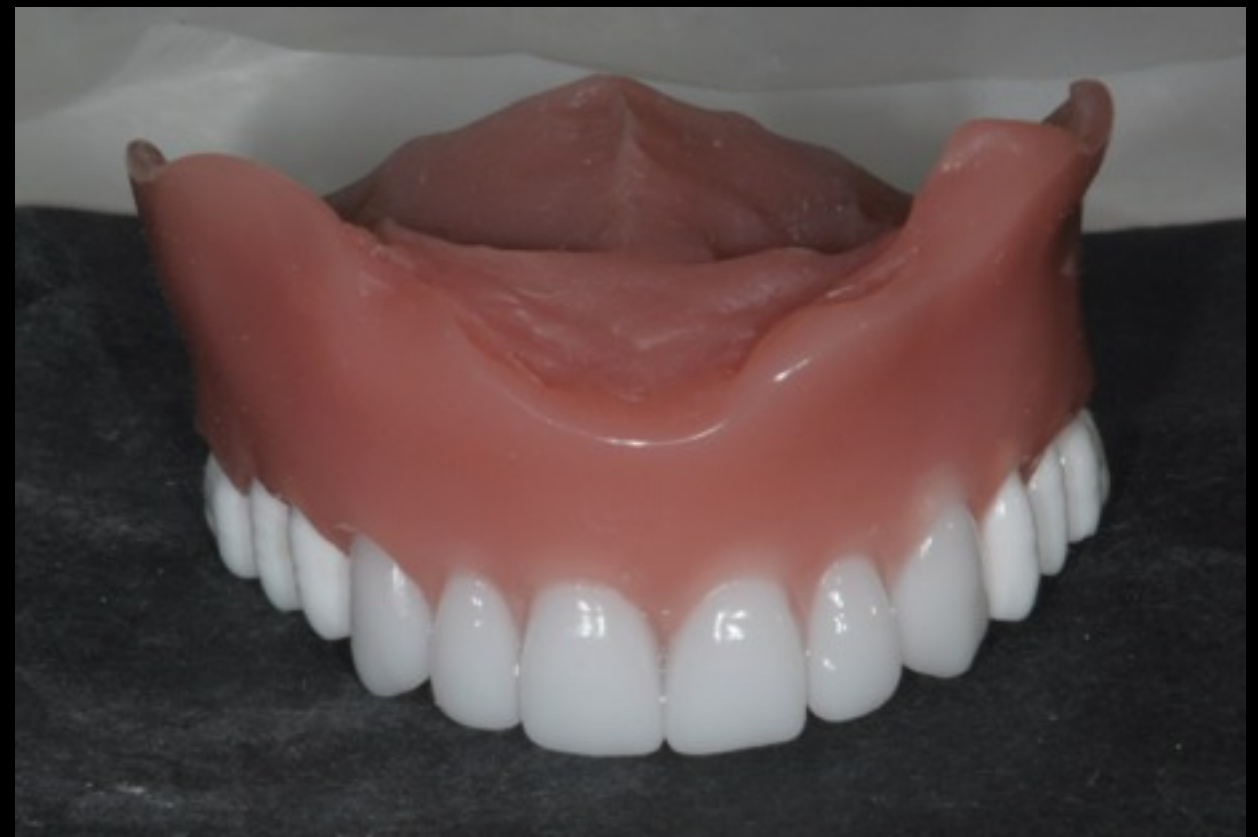

Rimozione Ponte e Impianti inferiori

Settembre
2013



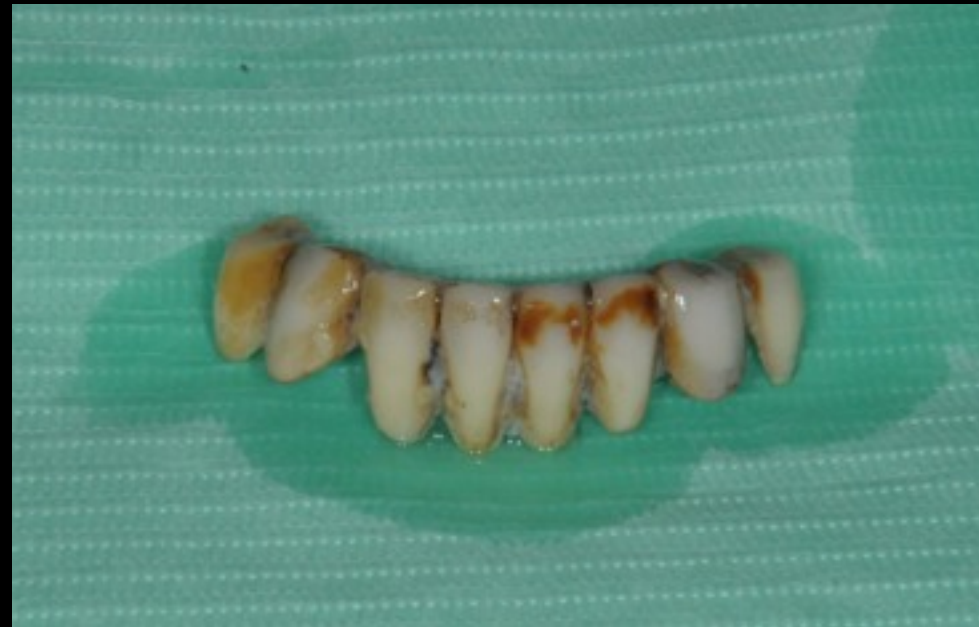

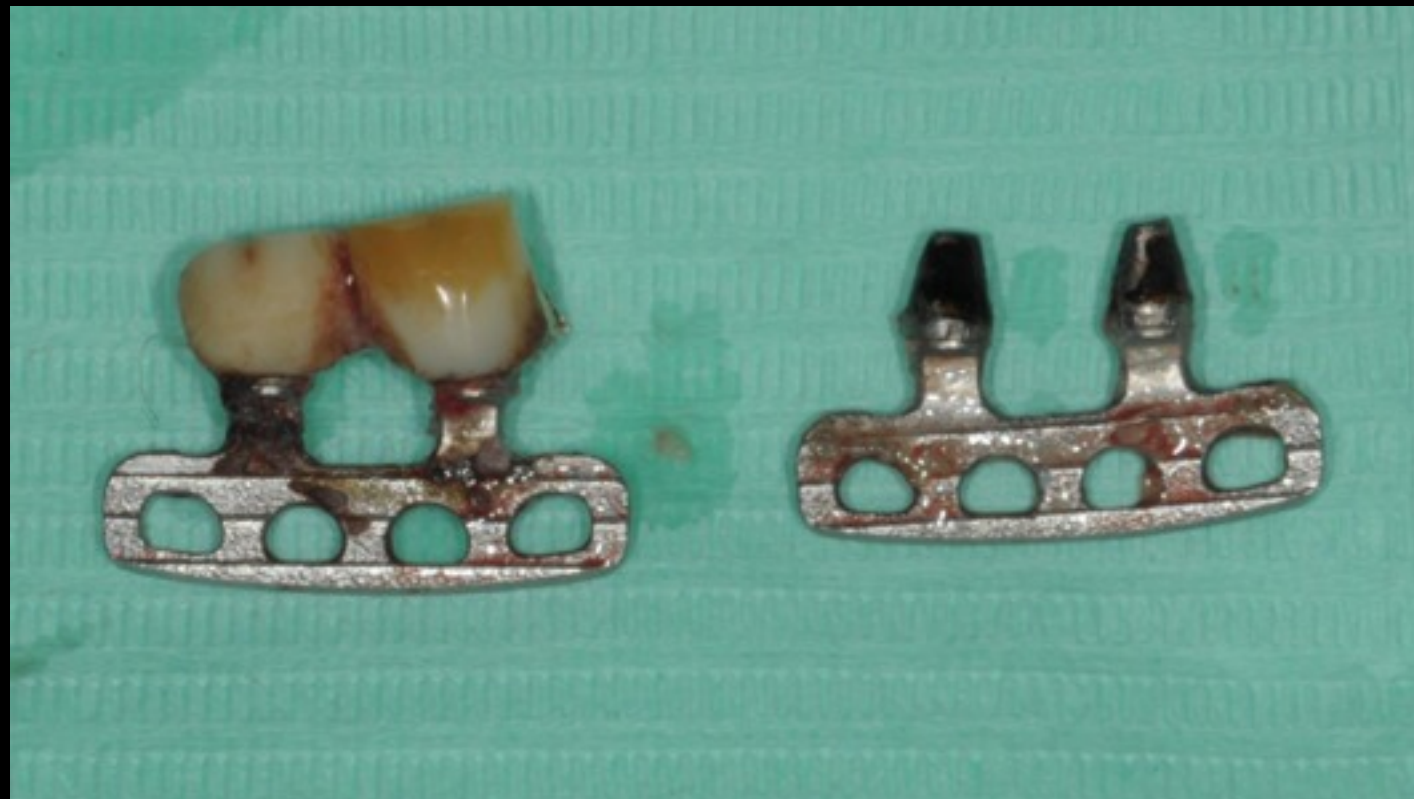

Inserimento di 5 impianti inferiori e carico immediato











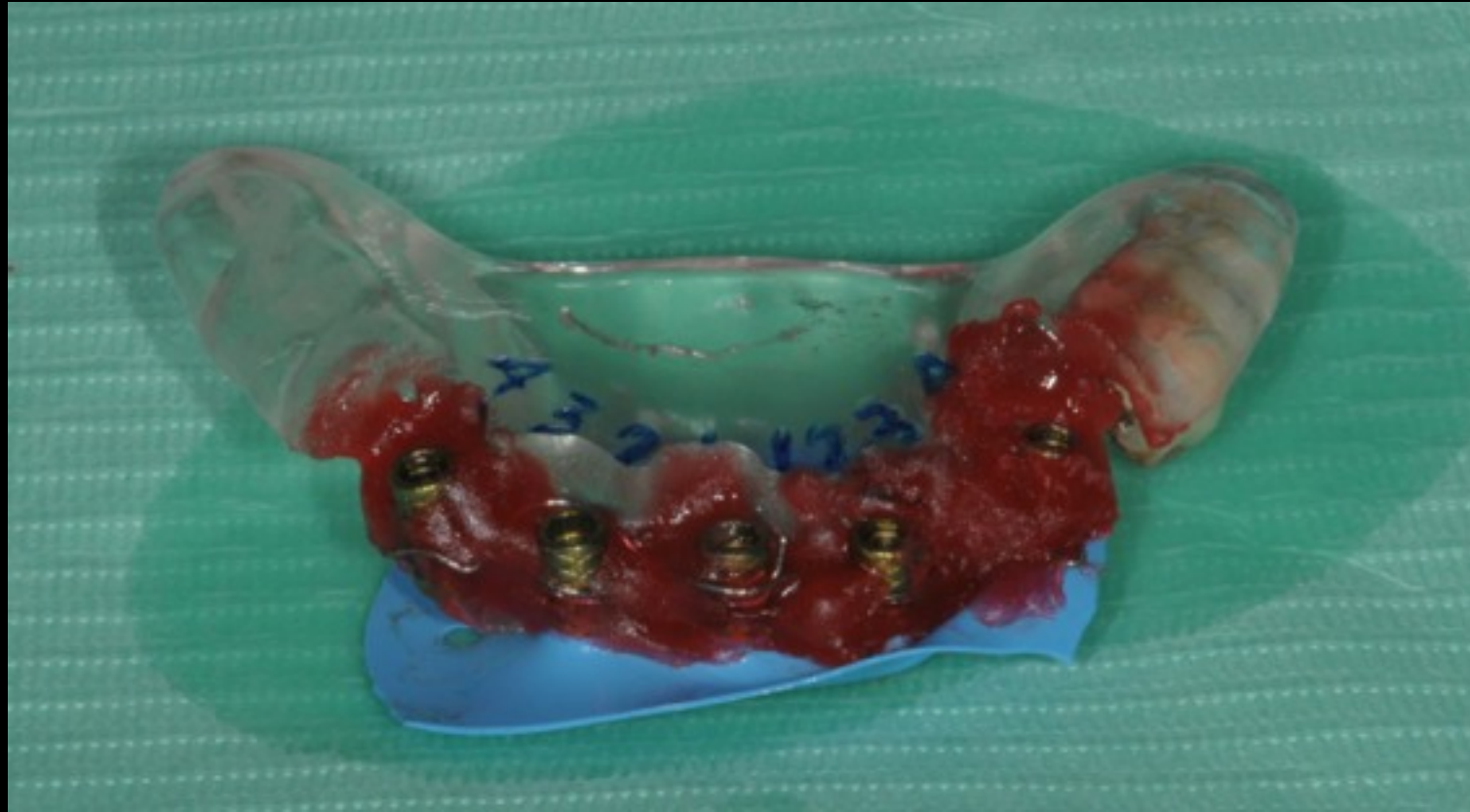

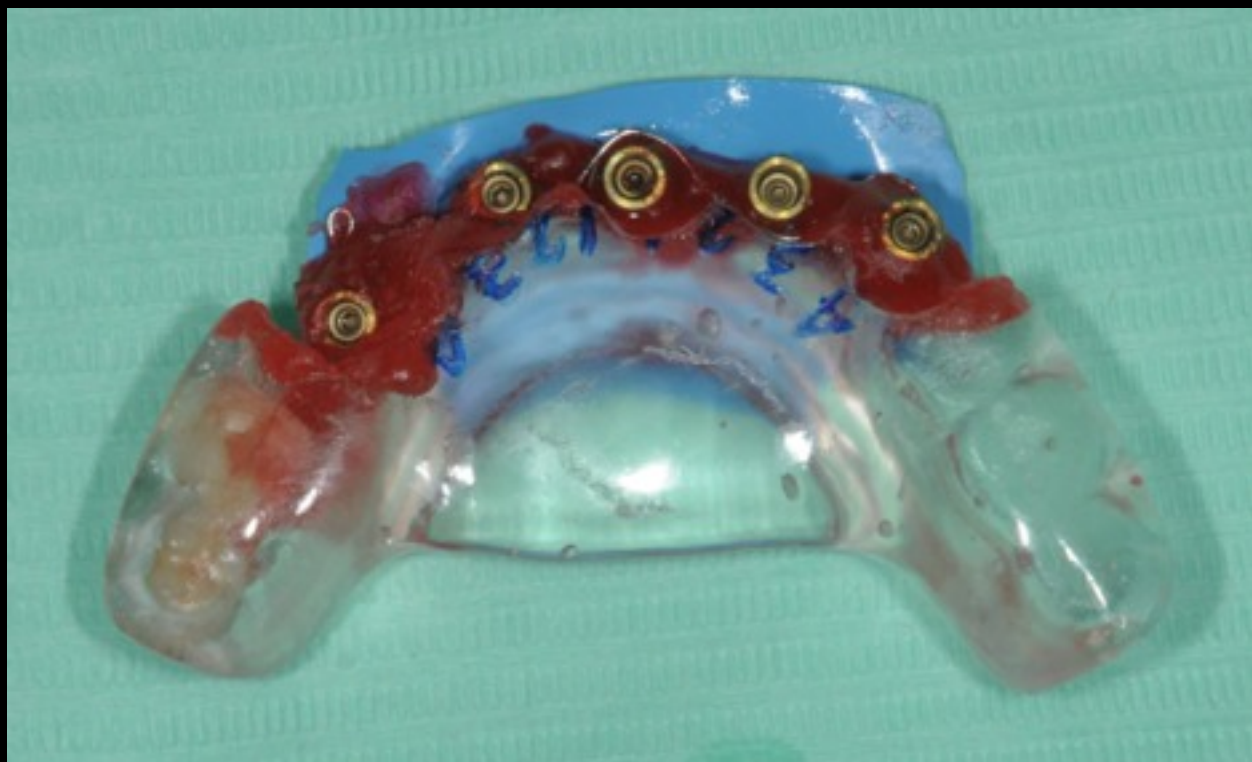

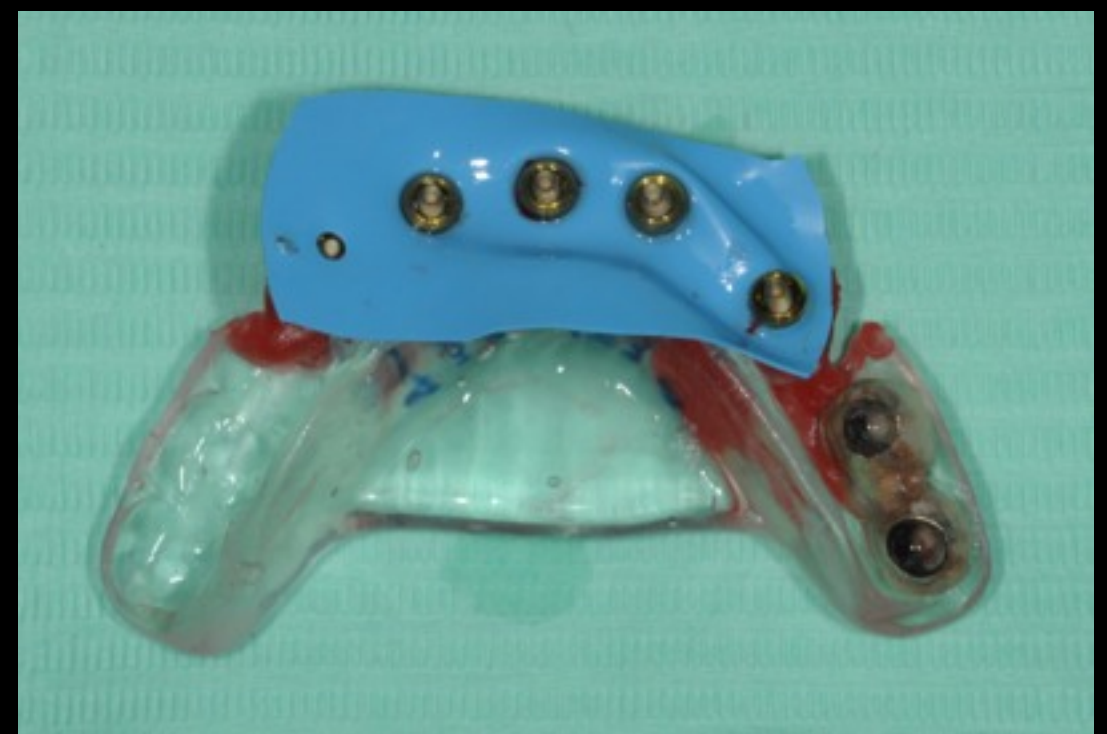

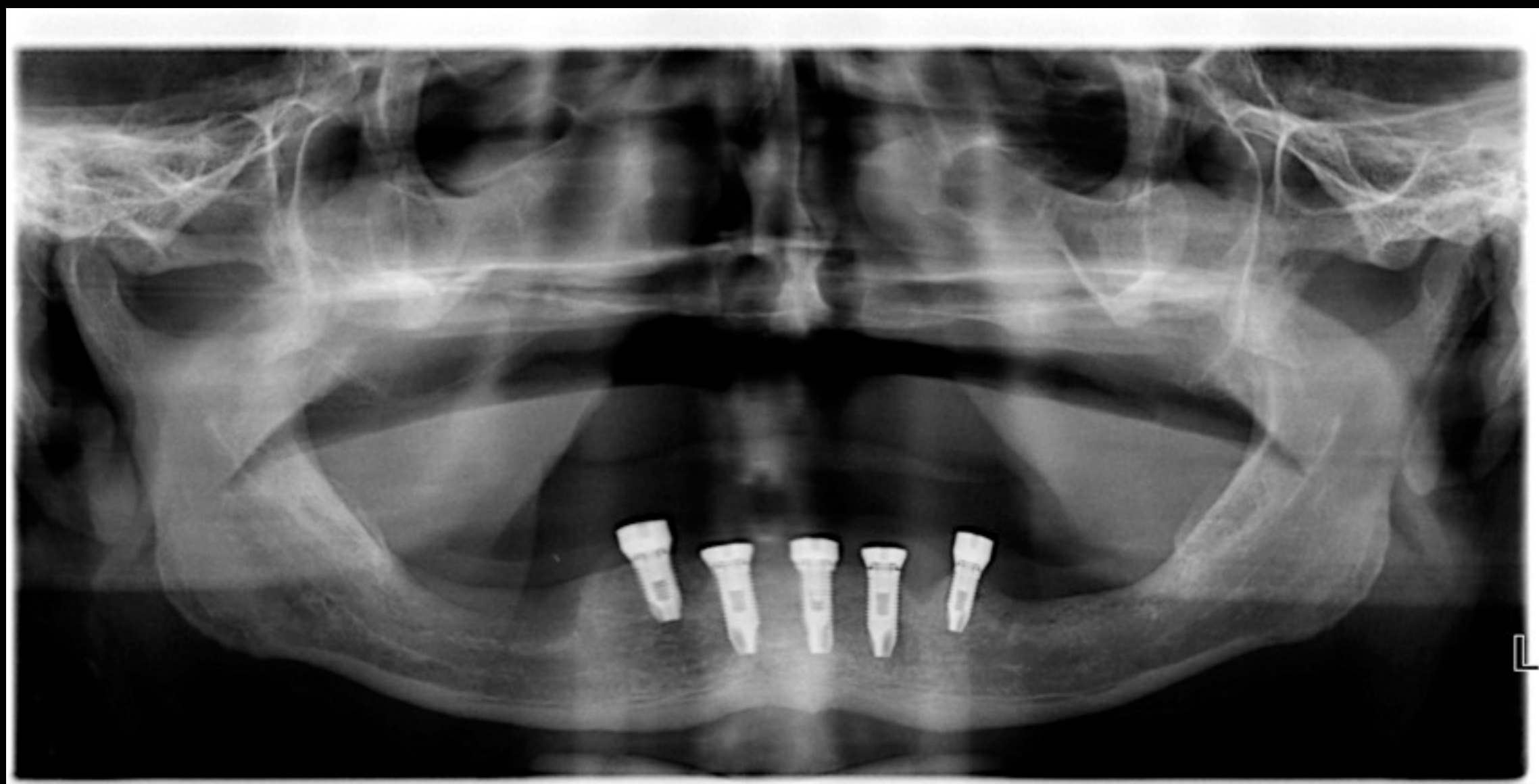

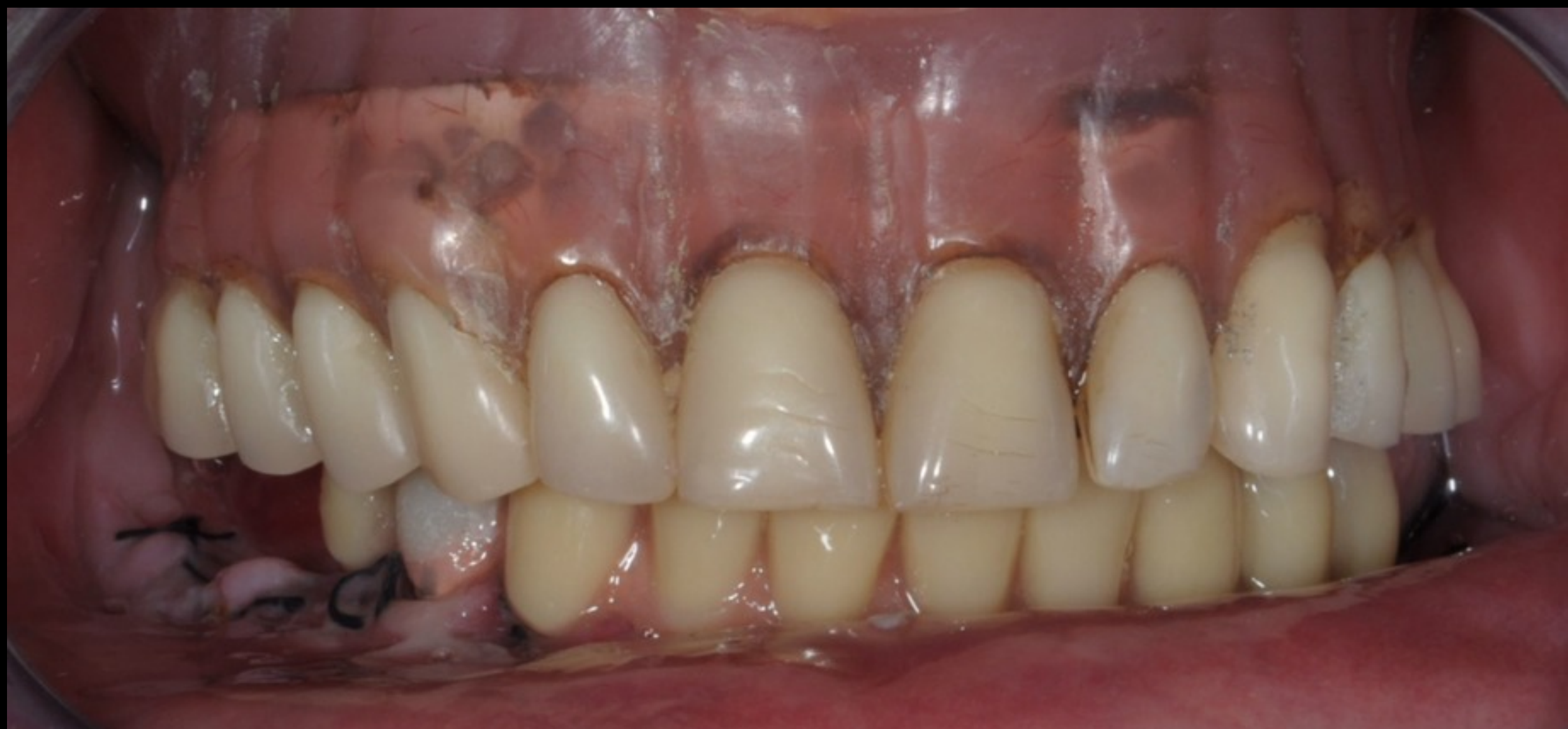

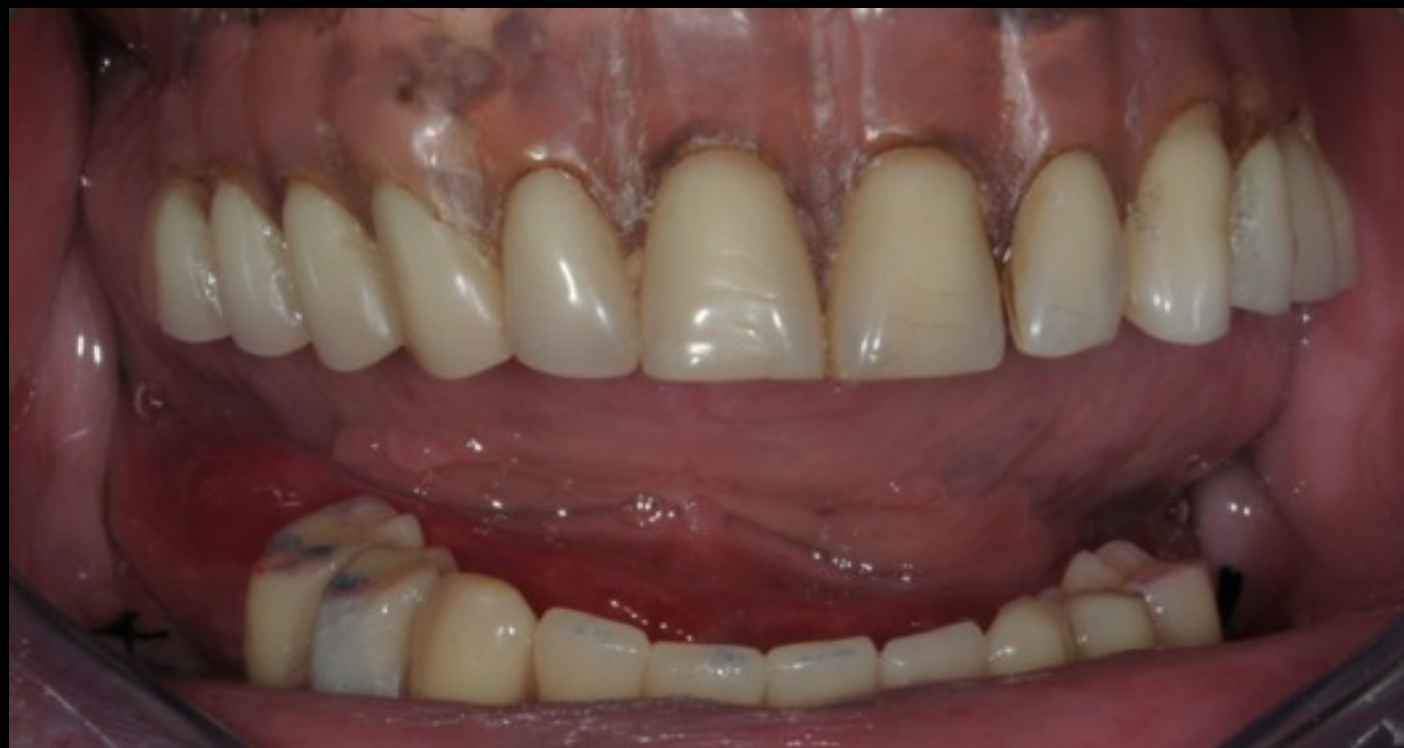

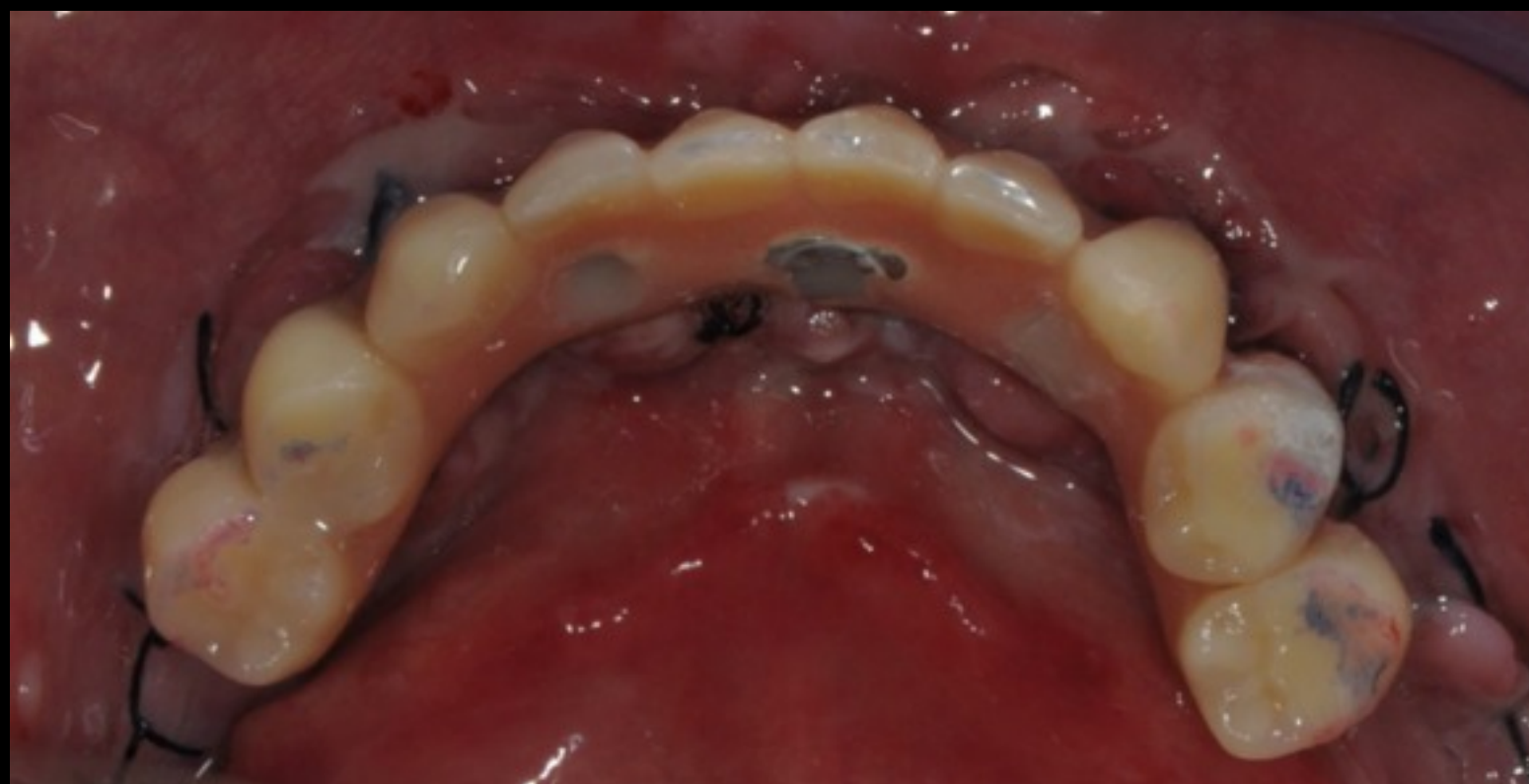

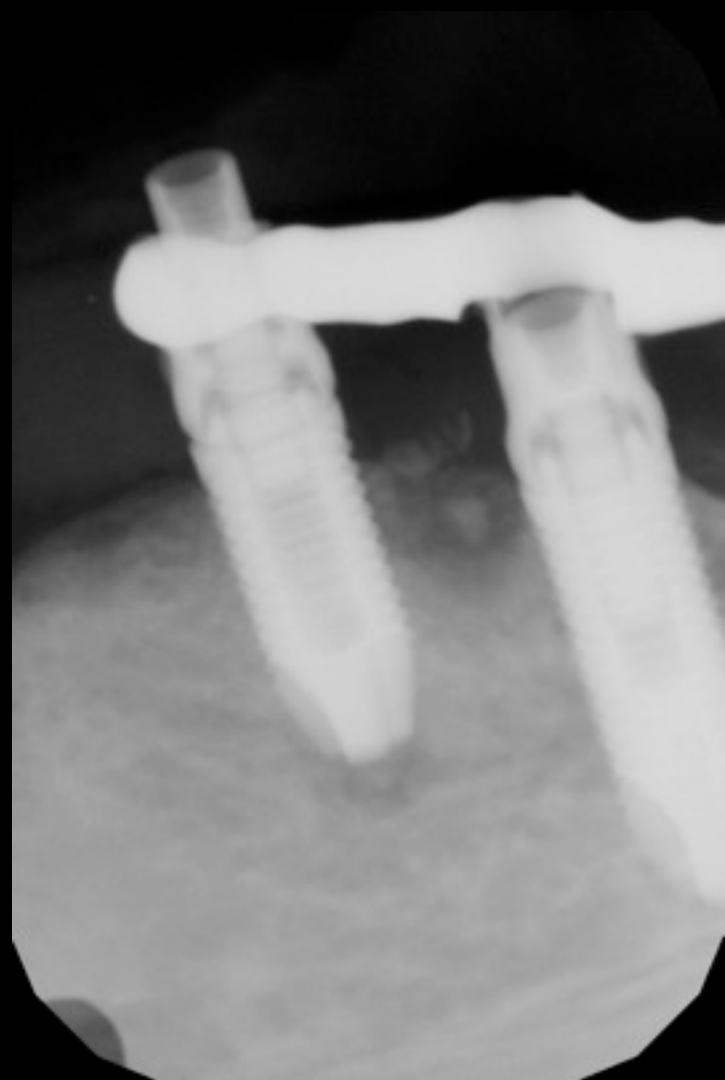

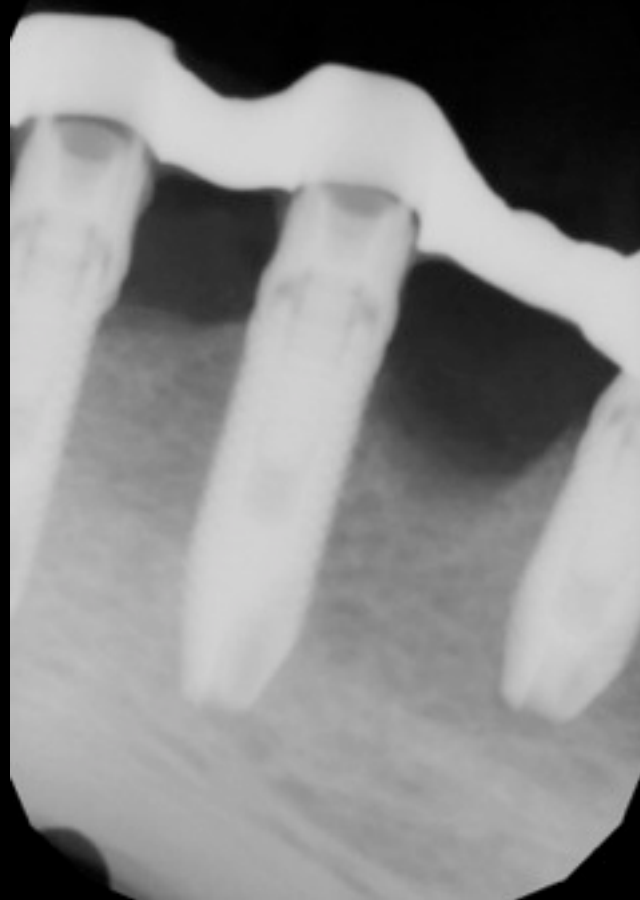

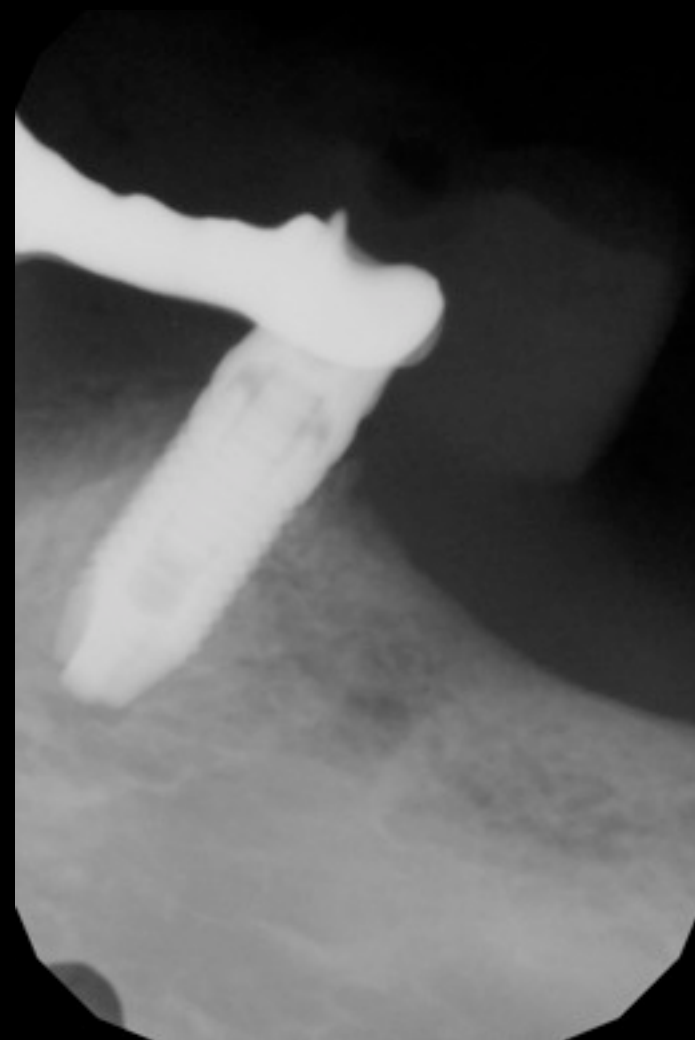

Gennaio 2014

Finalizzazione

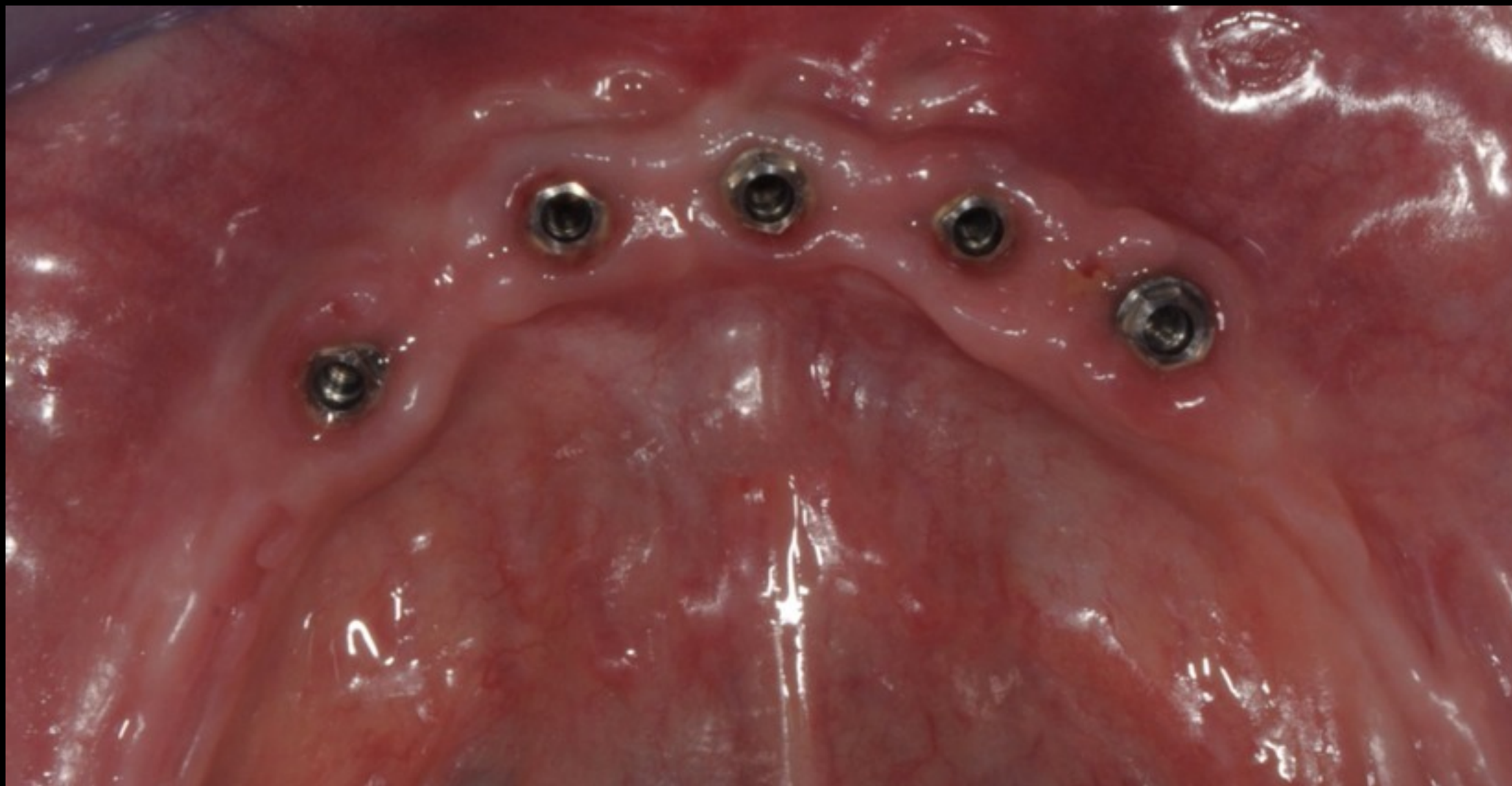

Foto del viso



Close-up terzo inferiore





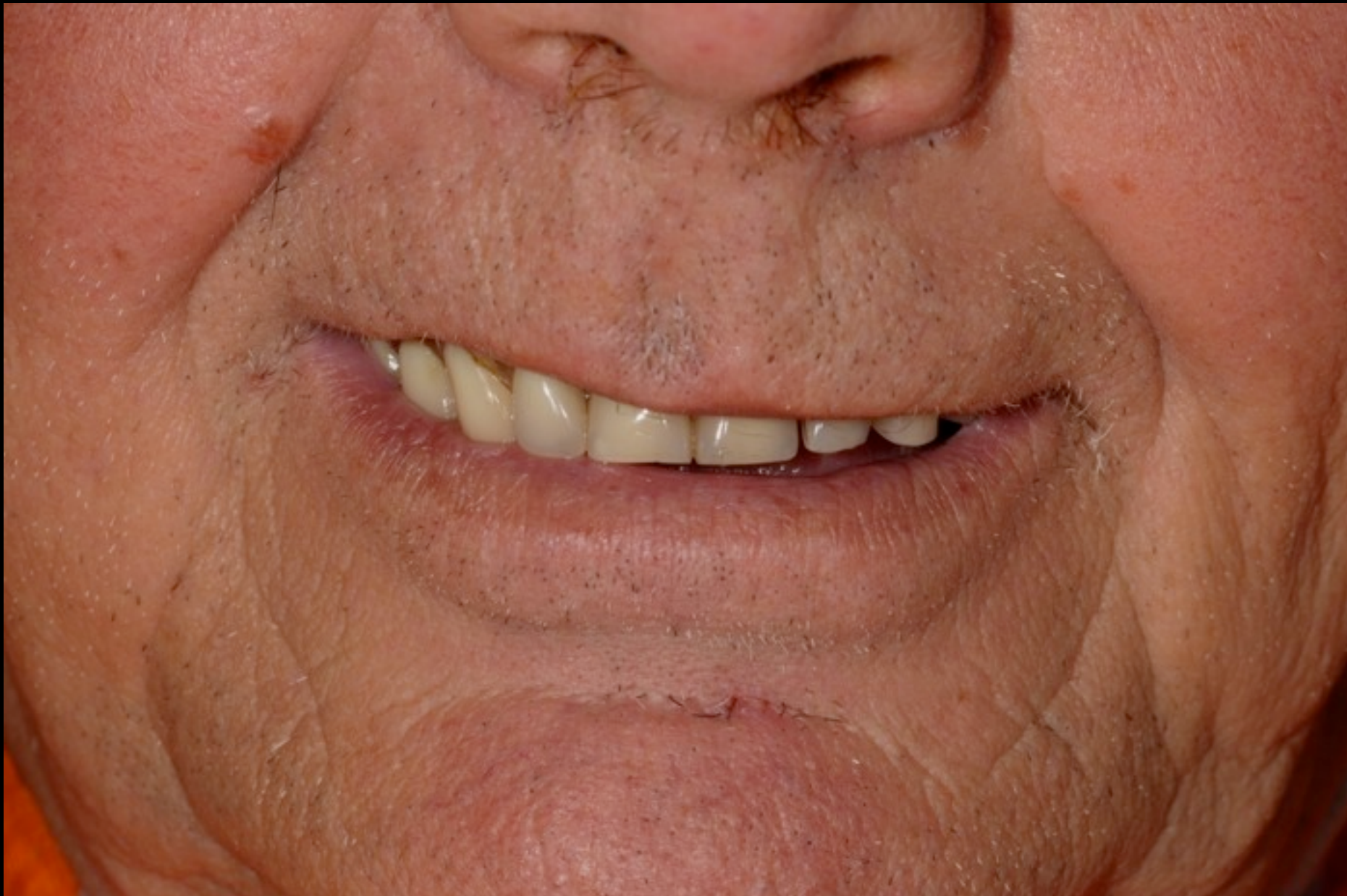

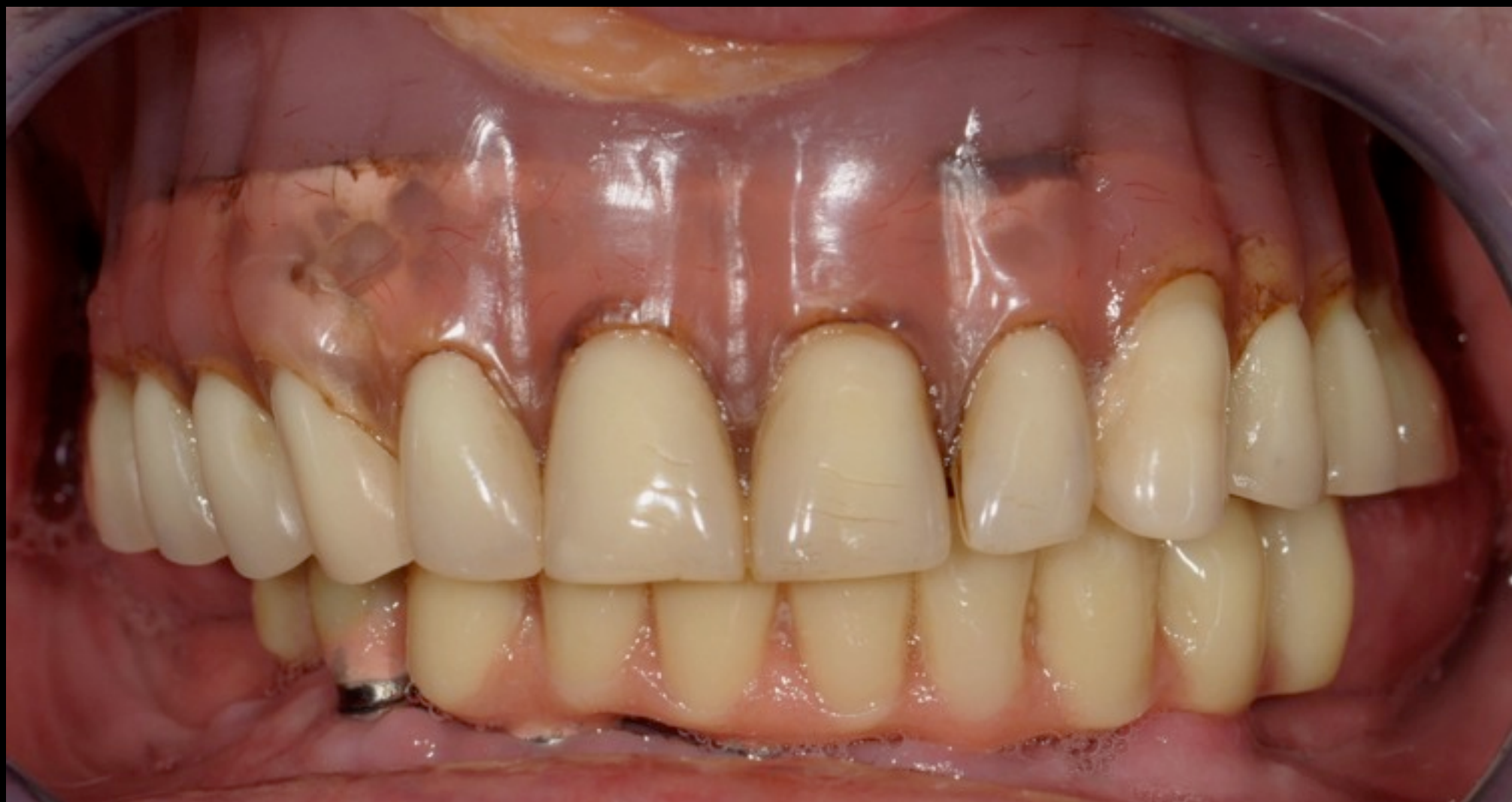

Impronte



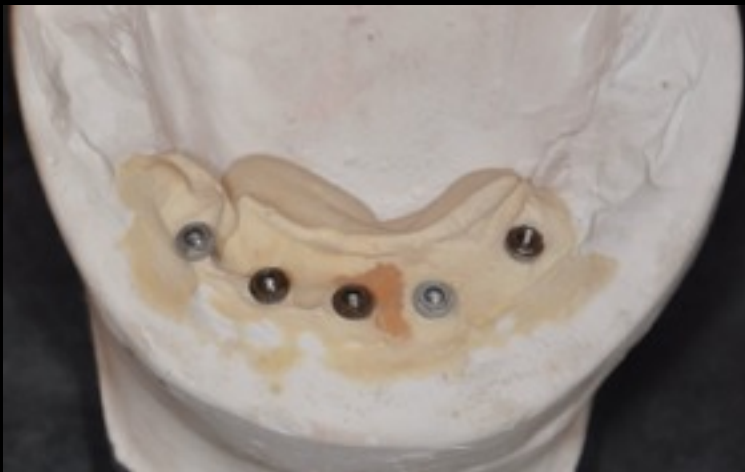

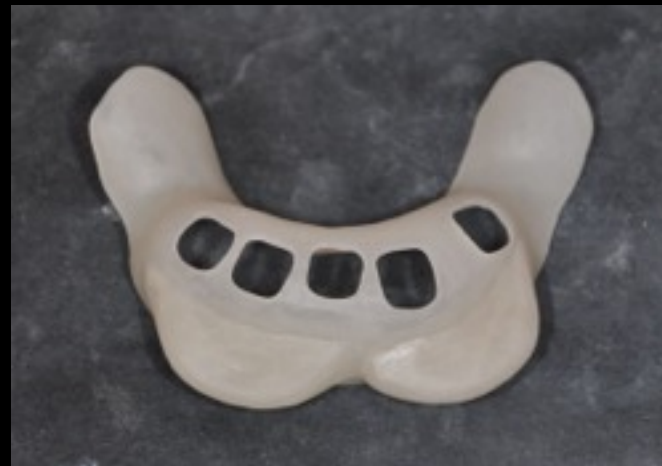

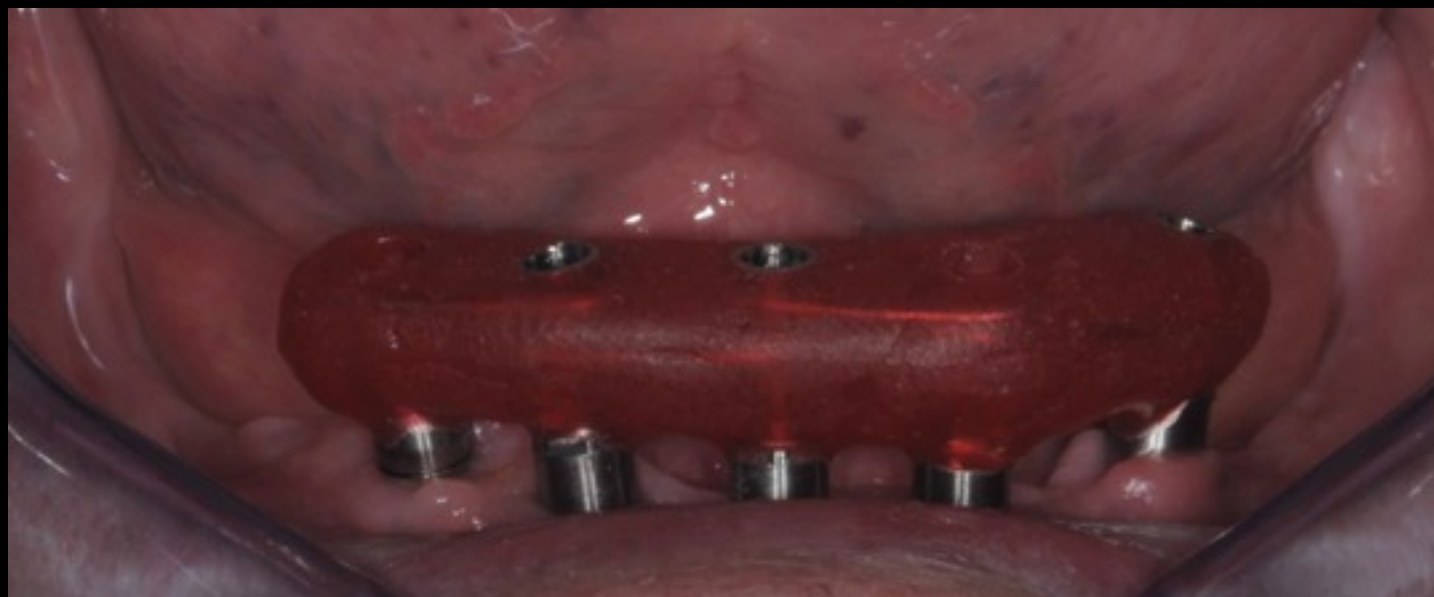

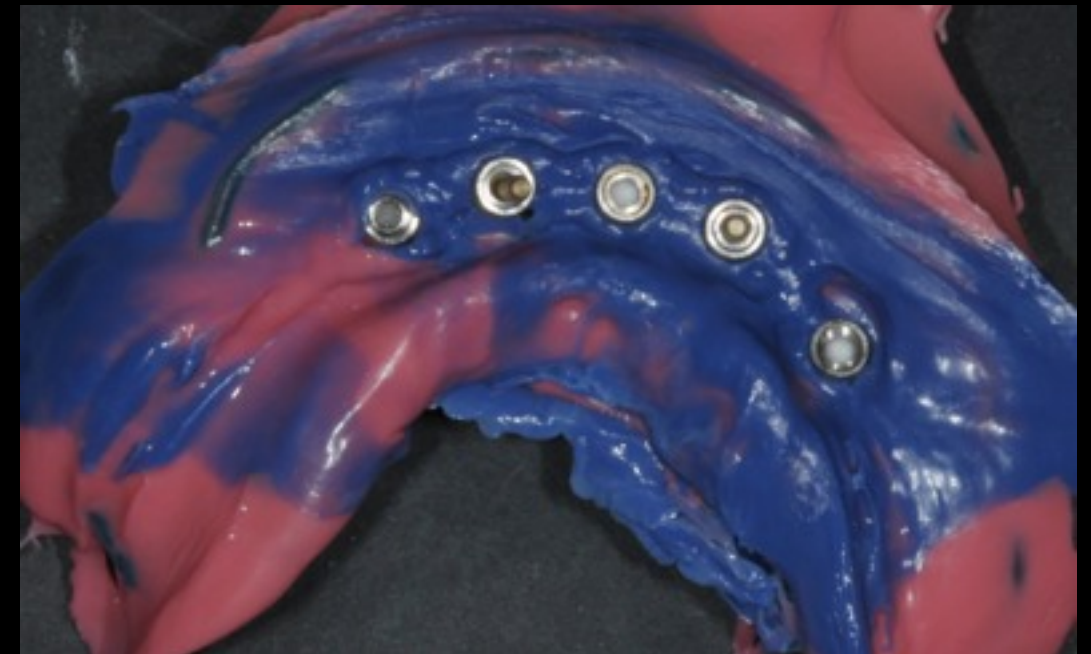

Duplicazione della base protesica

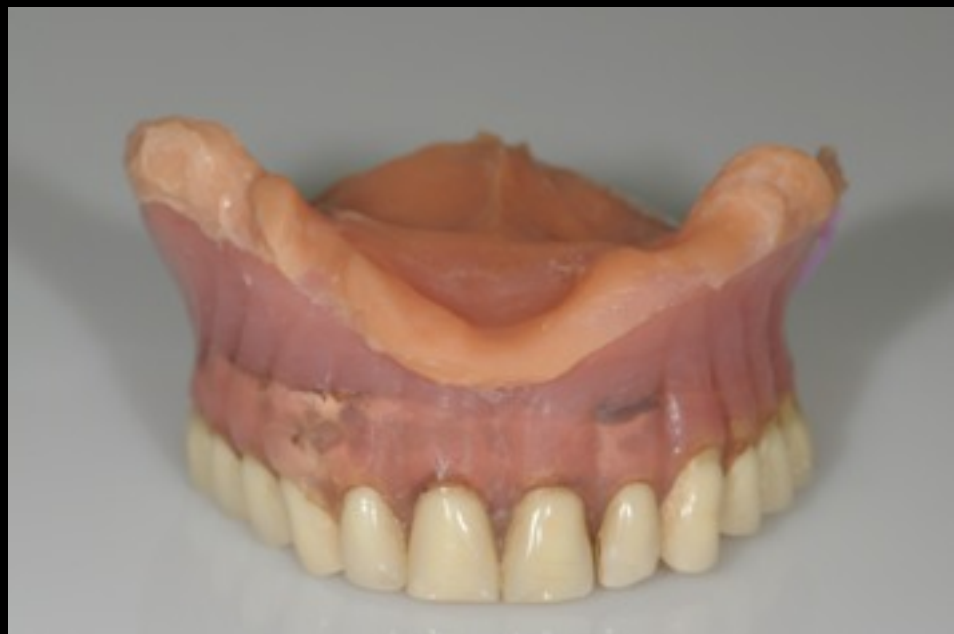

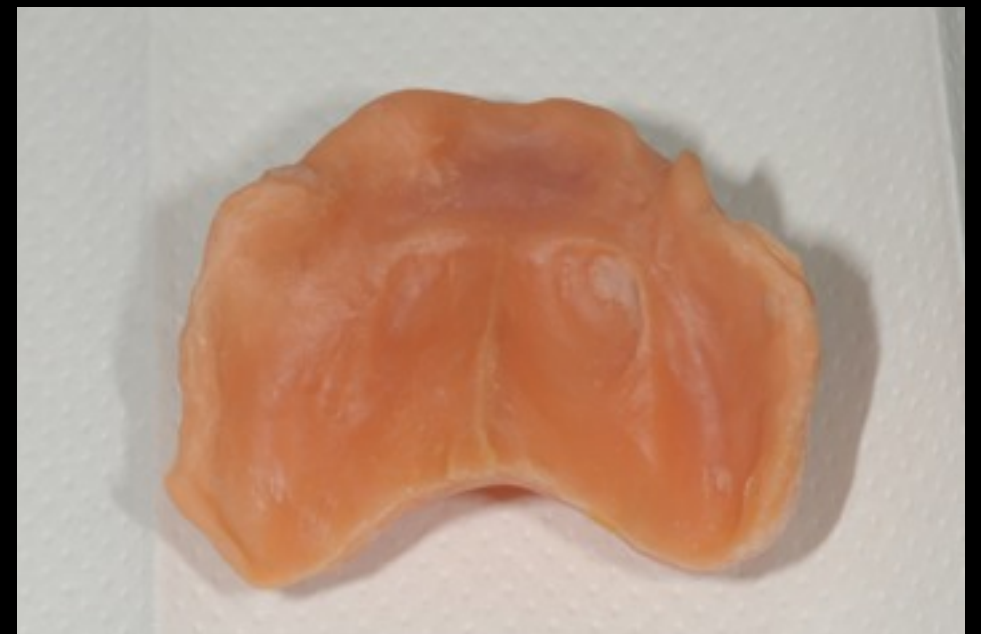

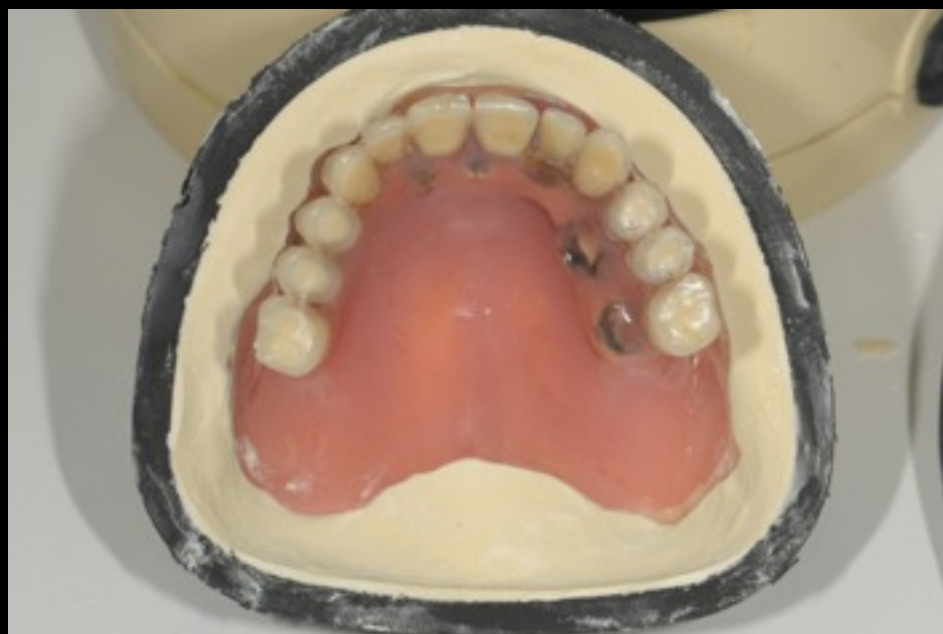

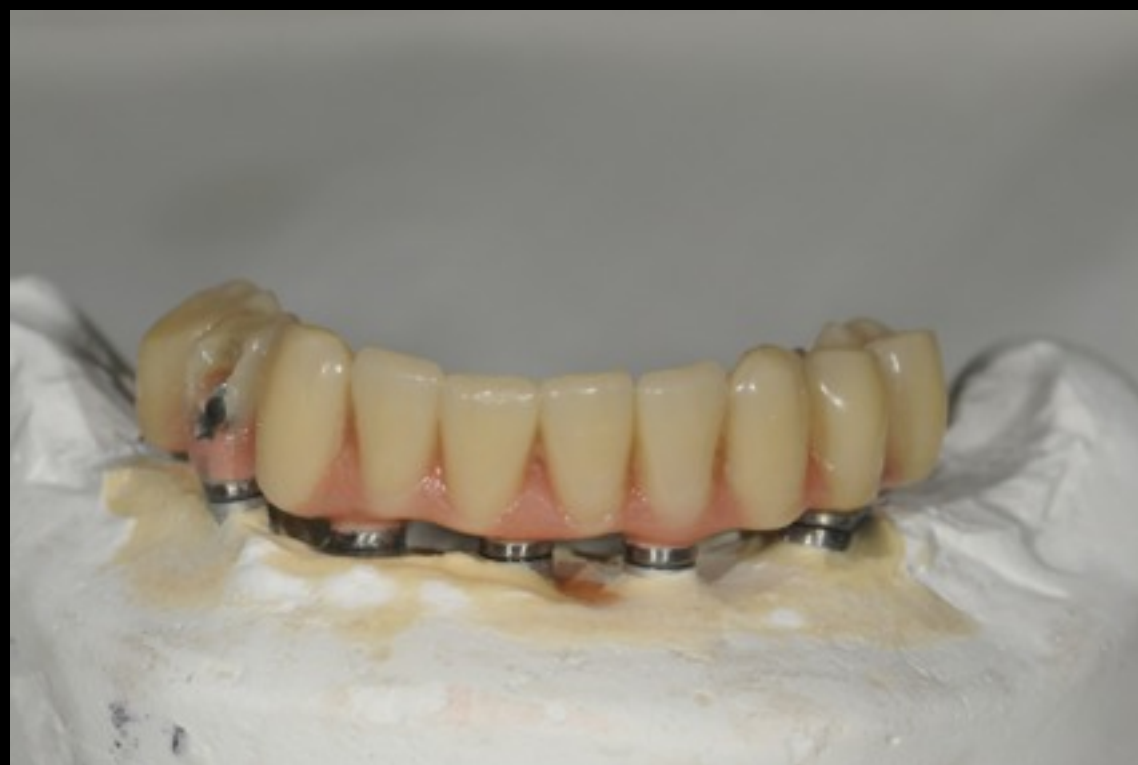

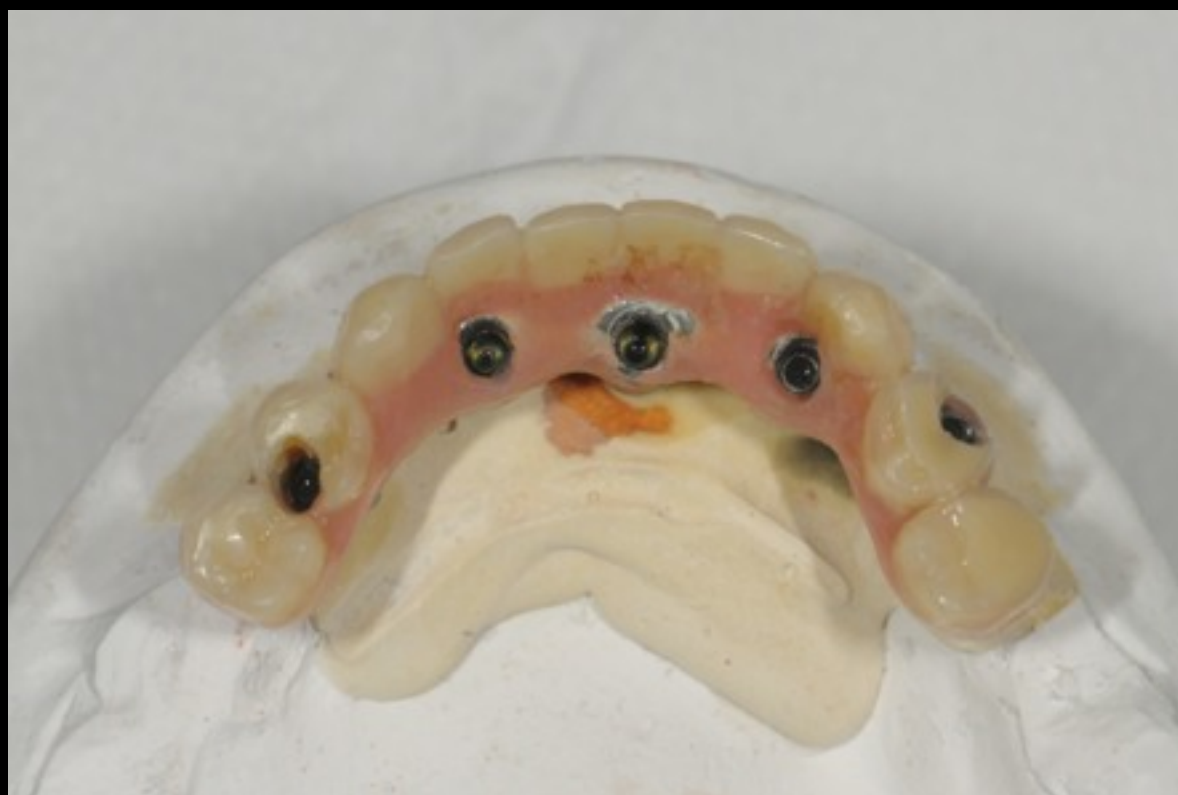

Montaggio in articolatore per la registrazione della DVO



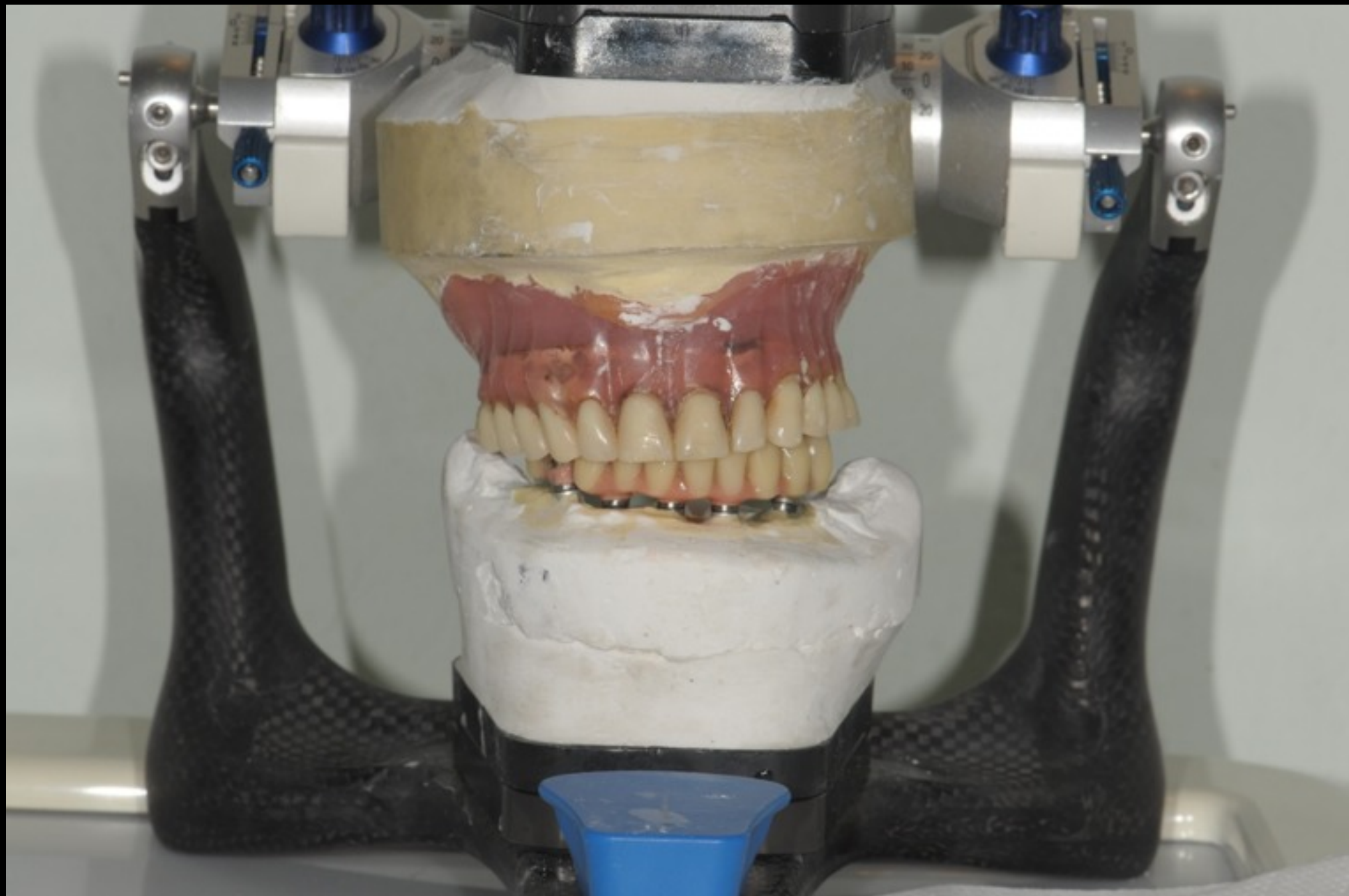

Avvitamento degli analoghi e creazione del Modello Master



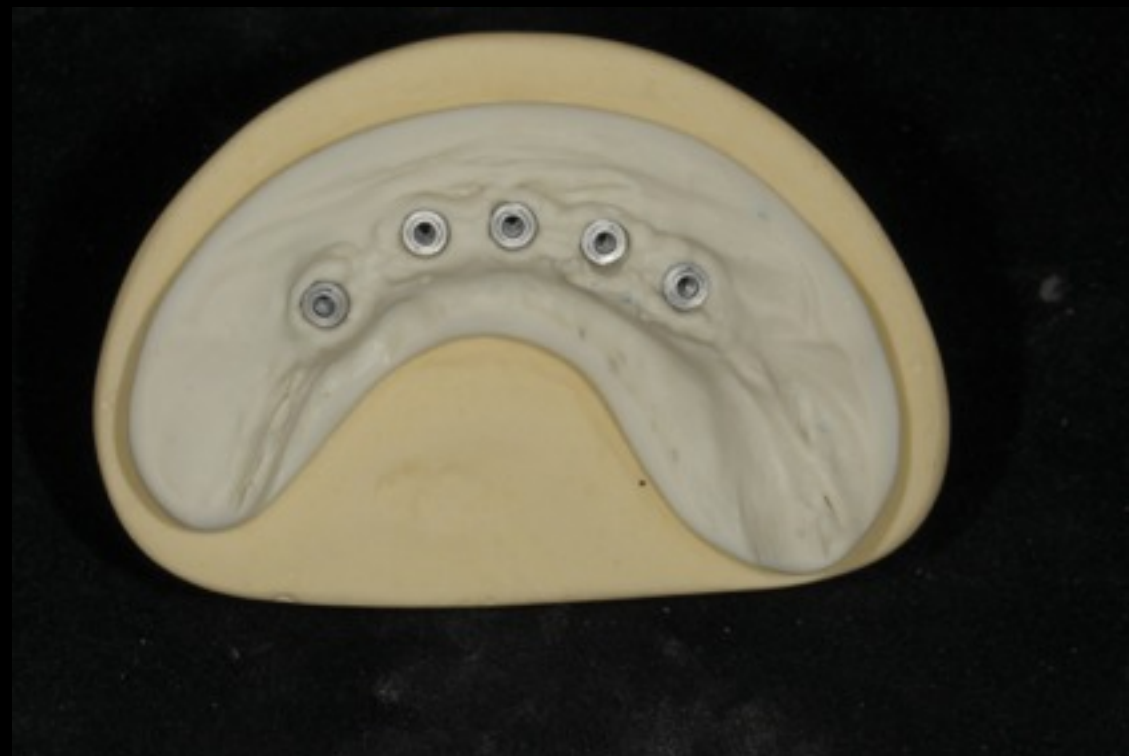

Struttura della Toronto Bridge



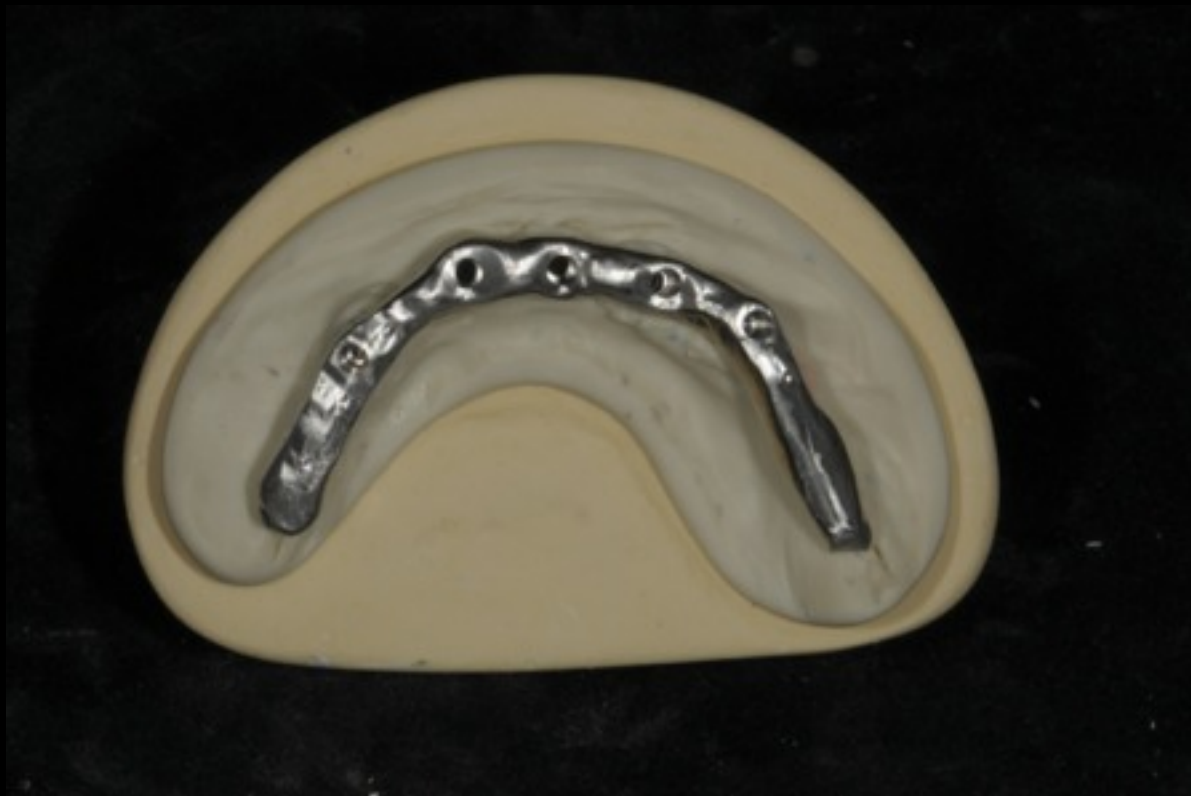

Prova Montaggio denti







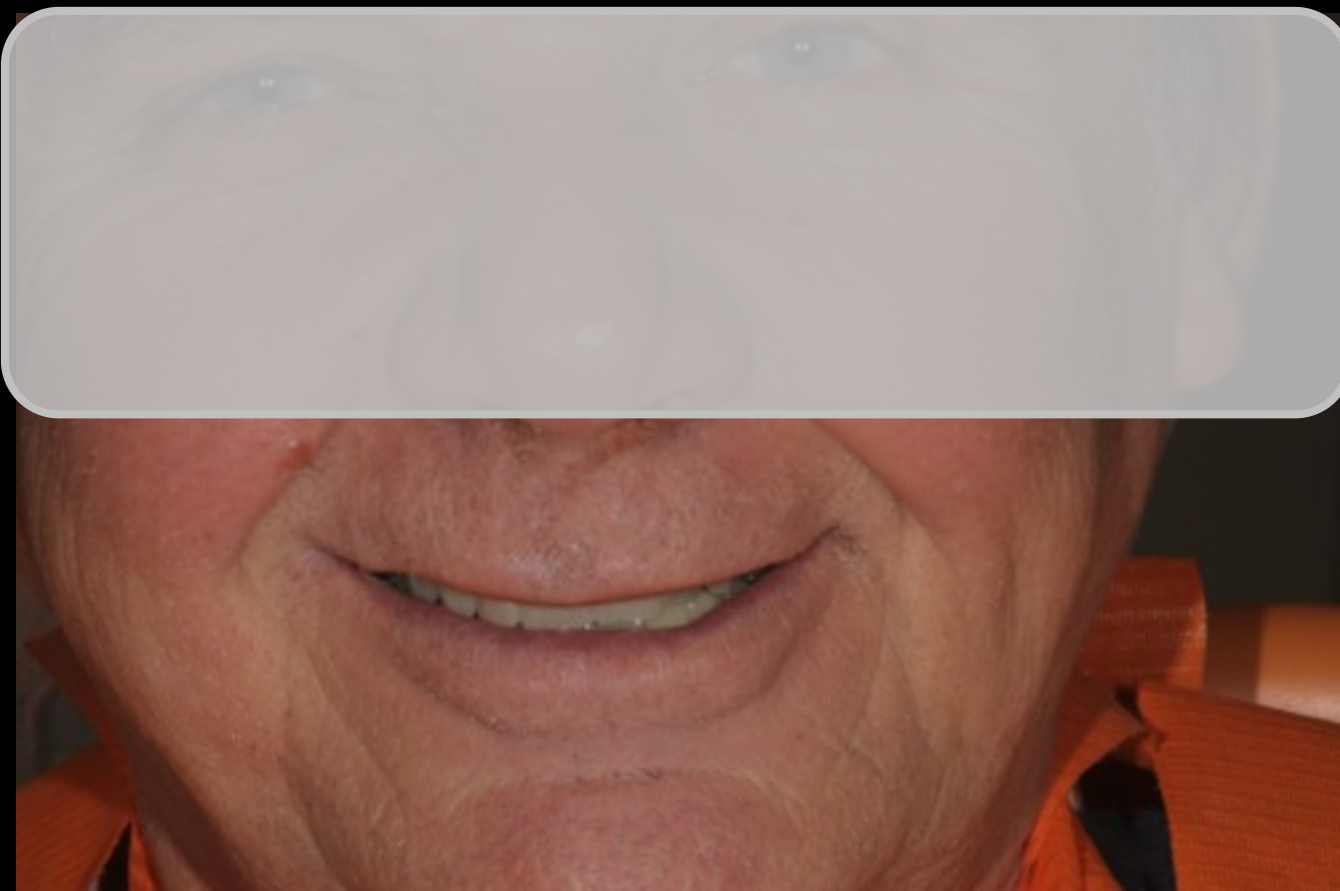

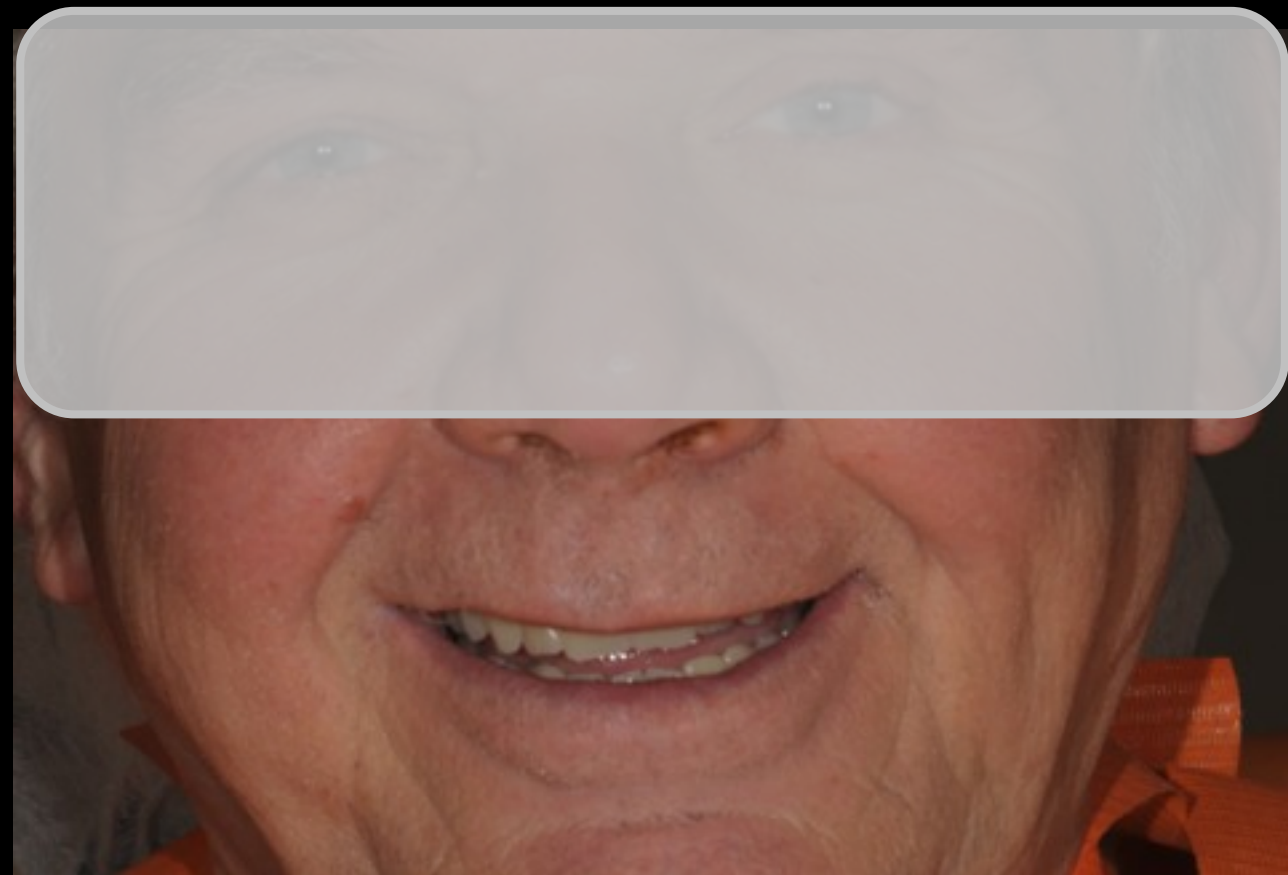

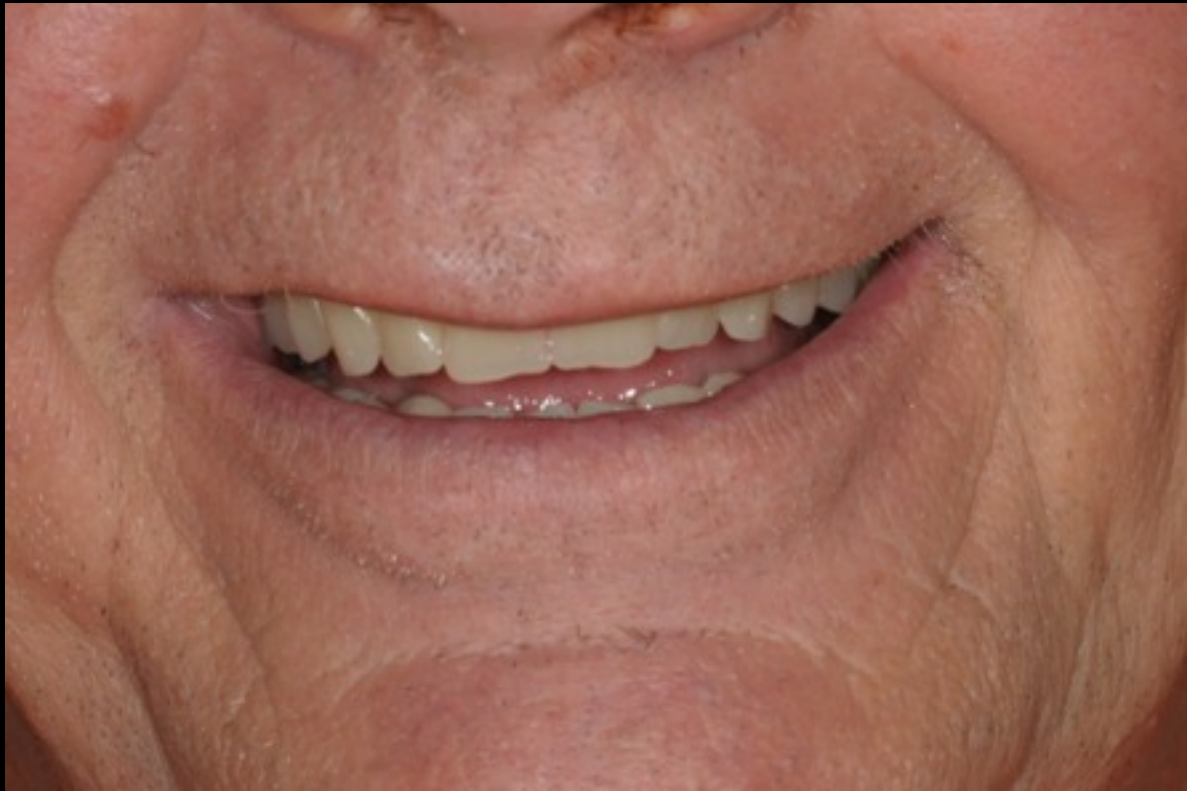

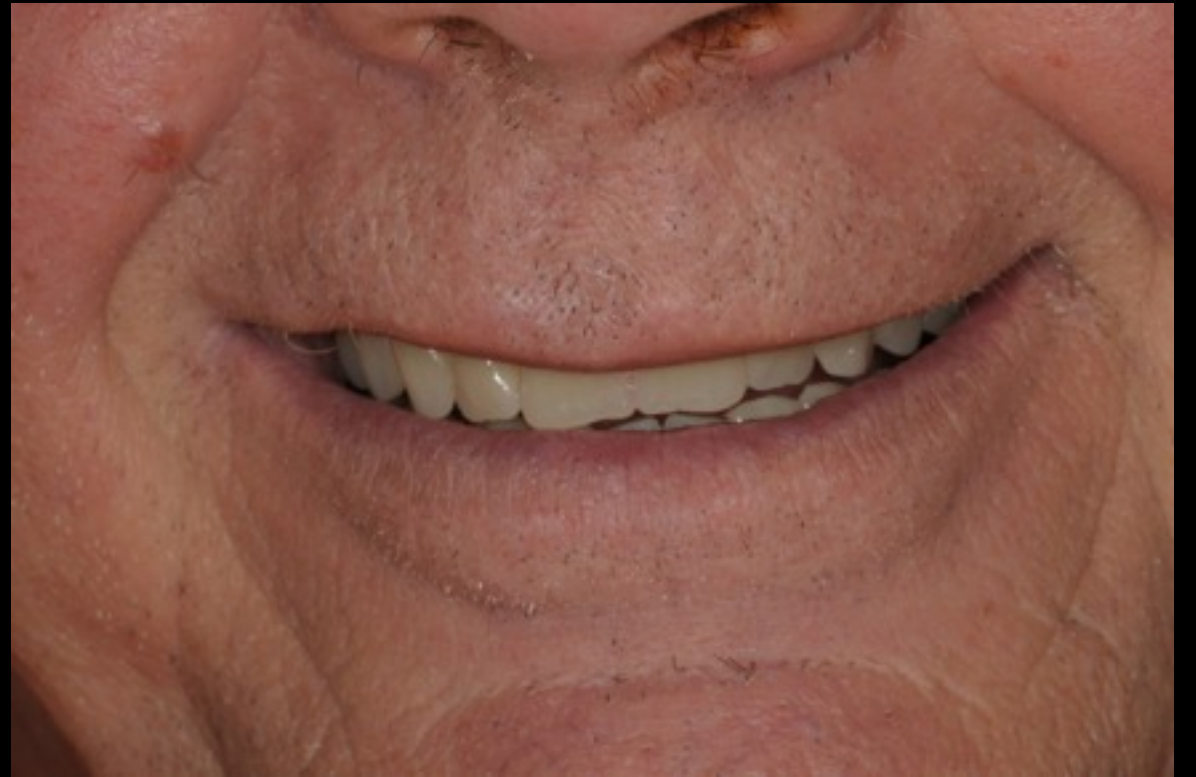

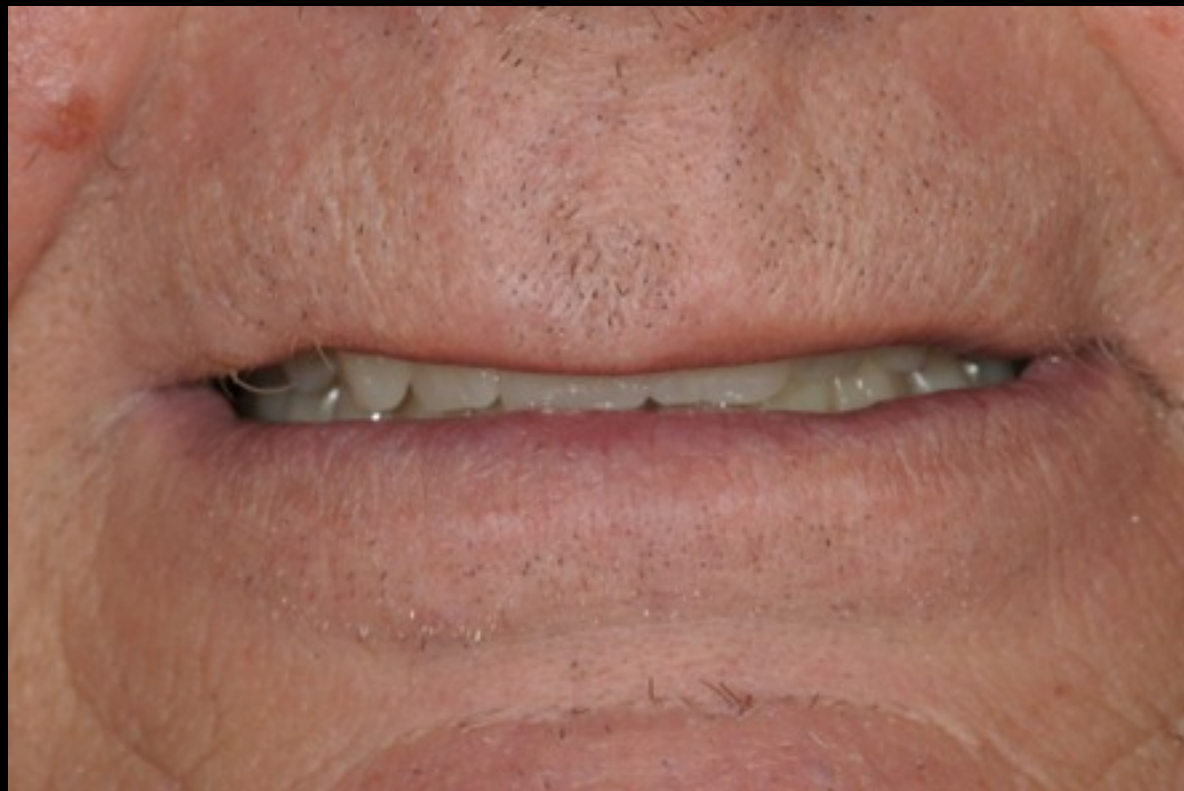

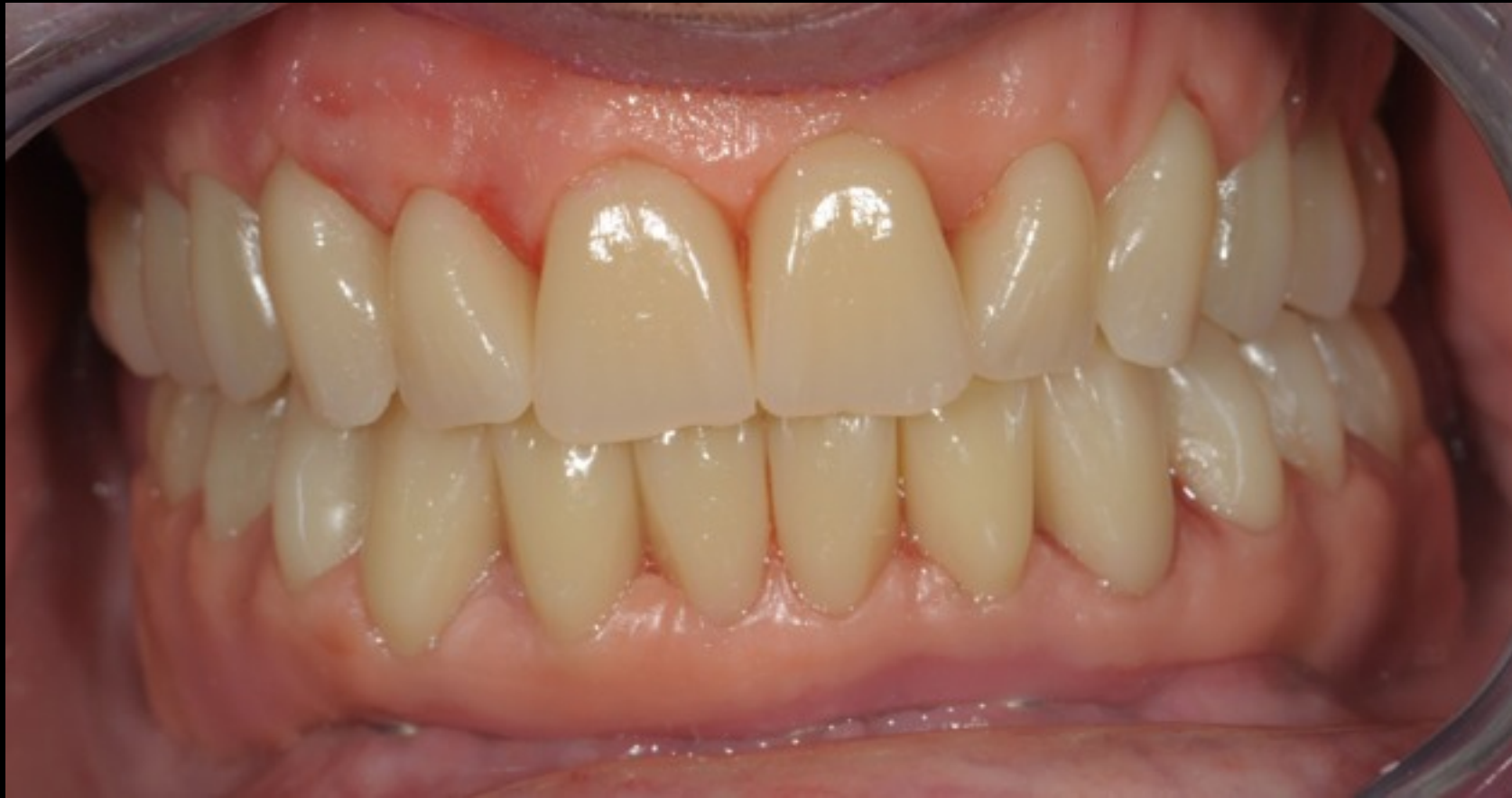

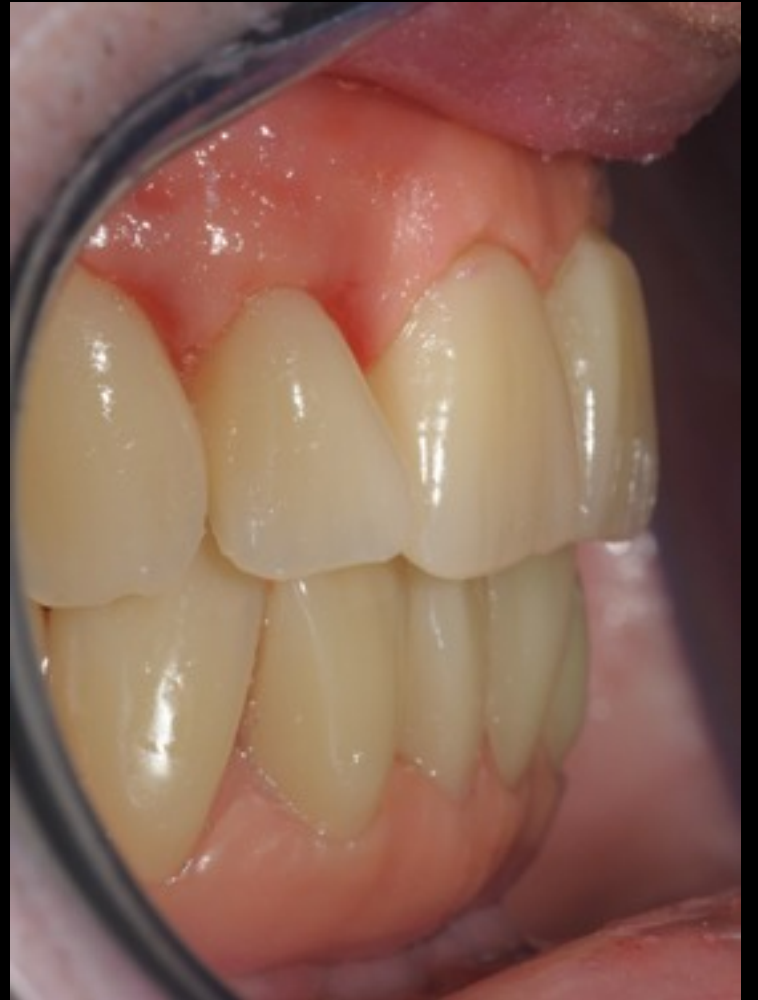

Fasi di Laboratorio



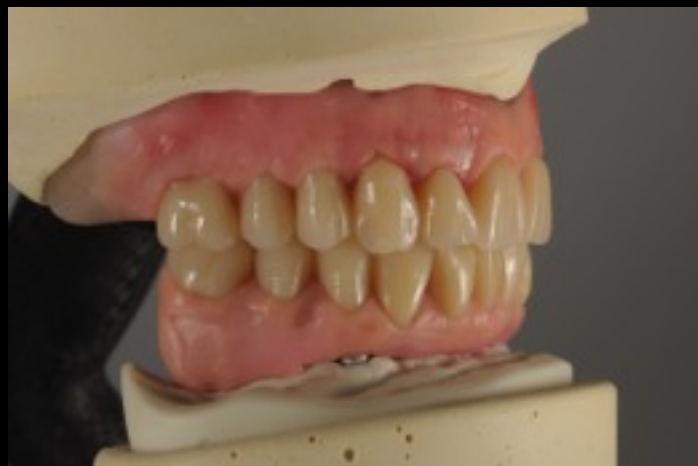

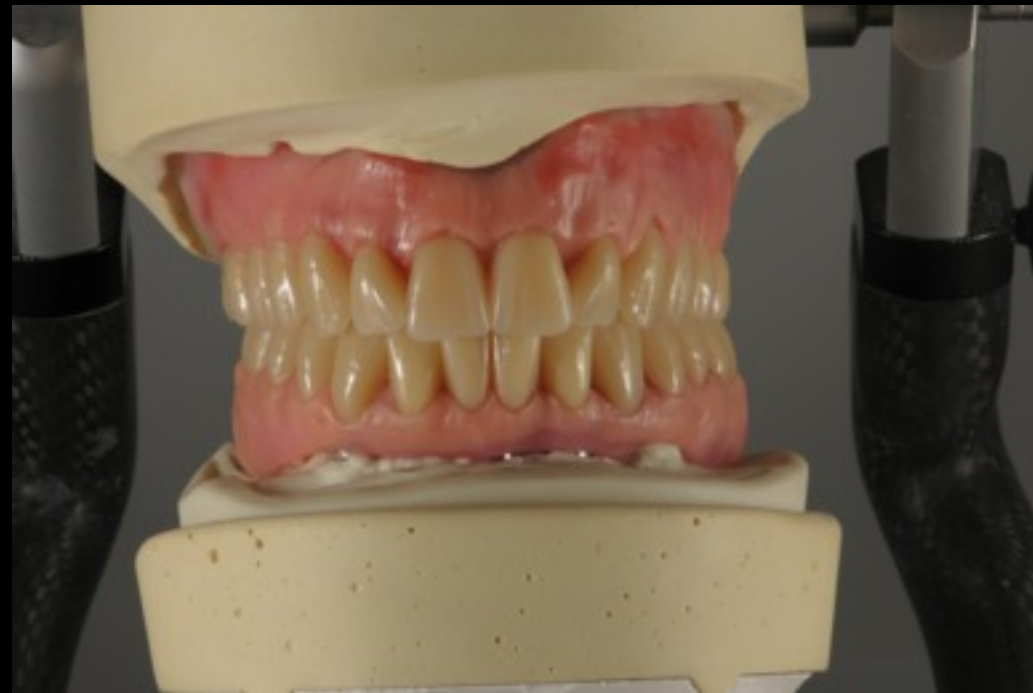

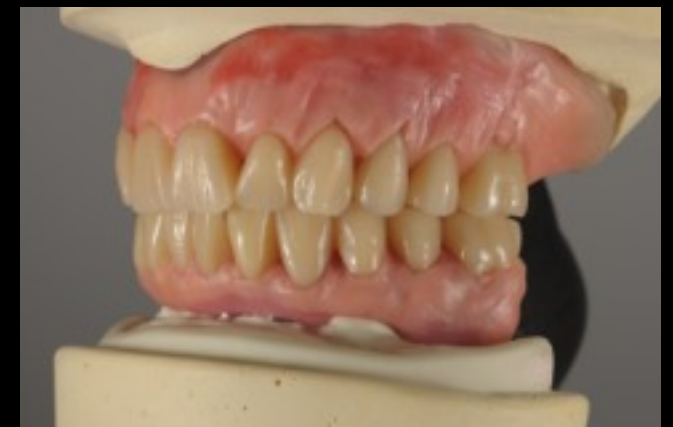

Odt. Vito Minutolo















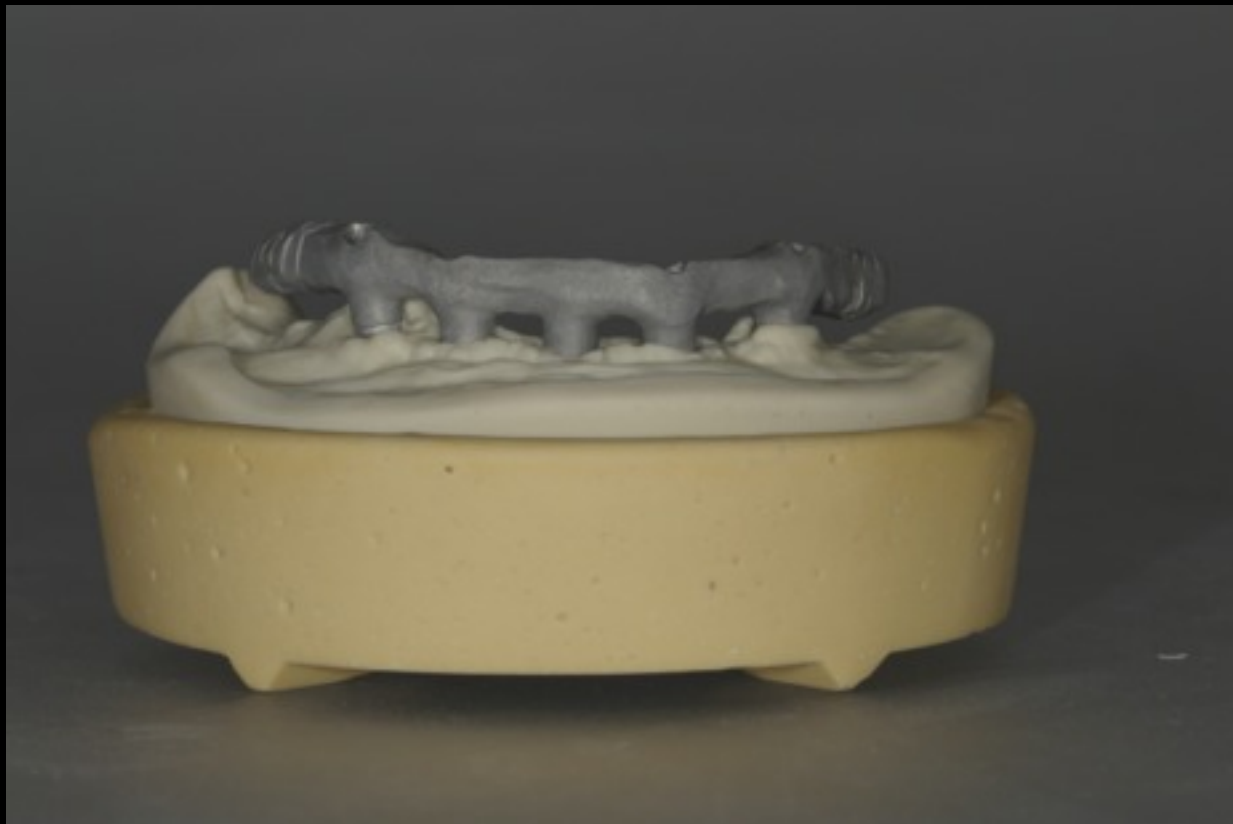

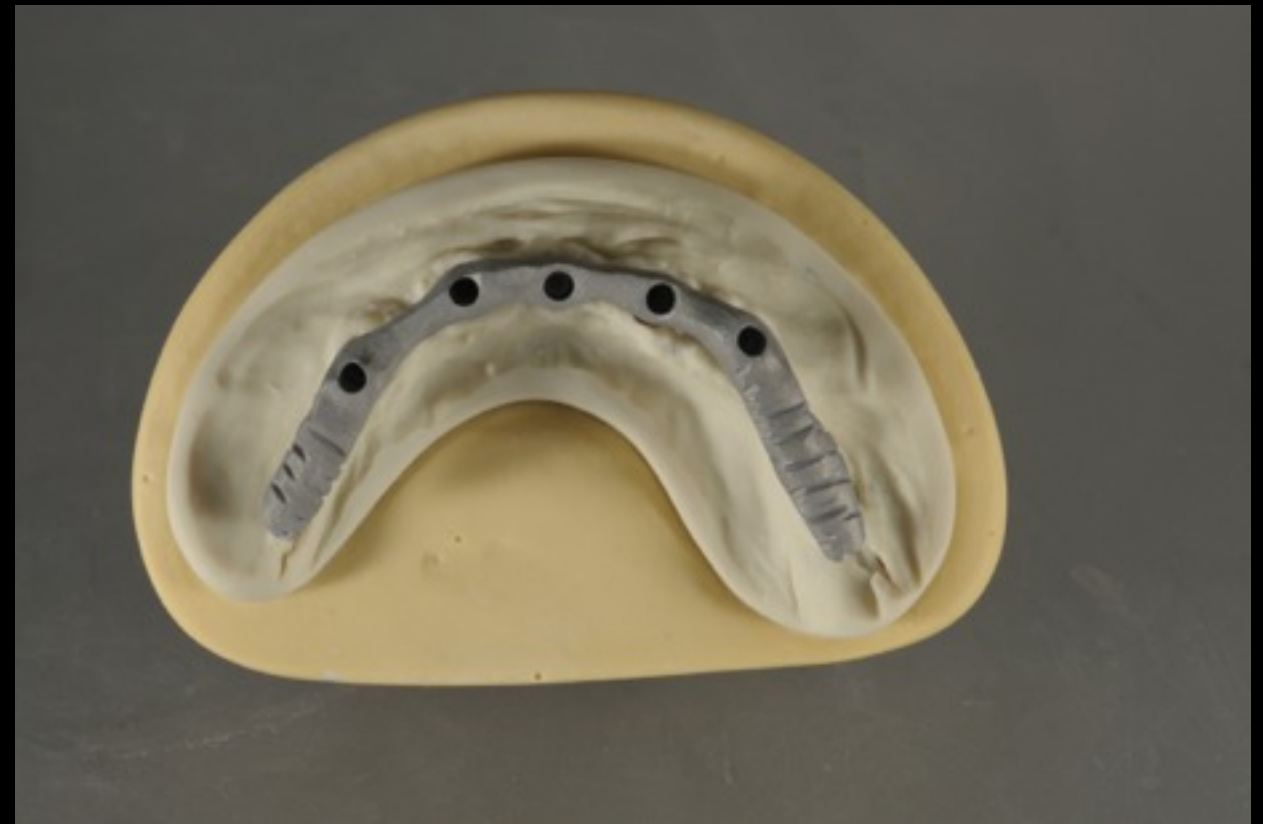

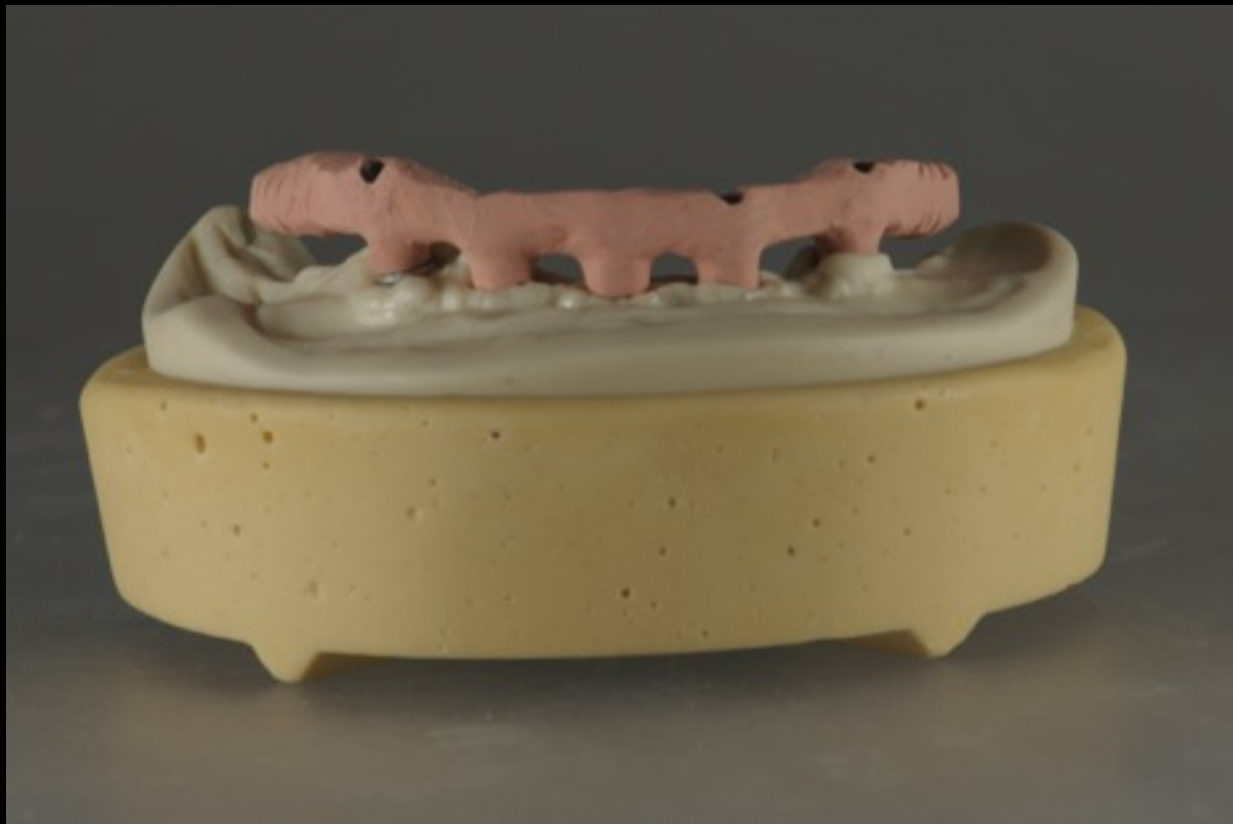

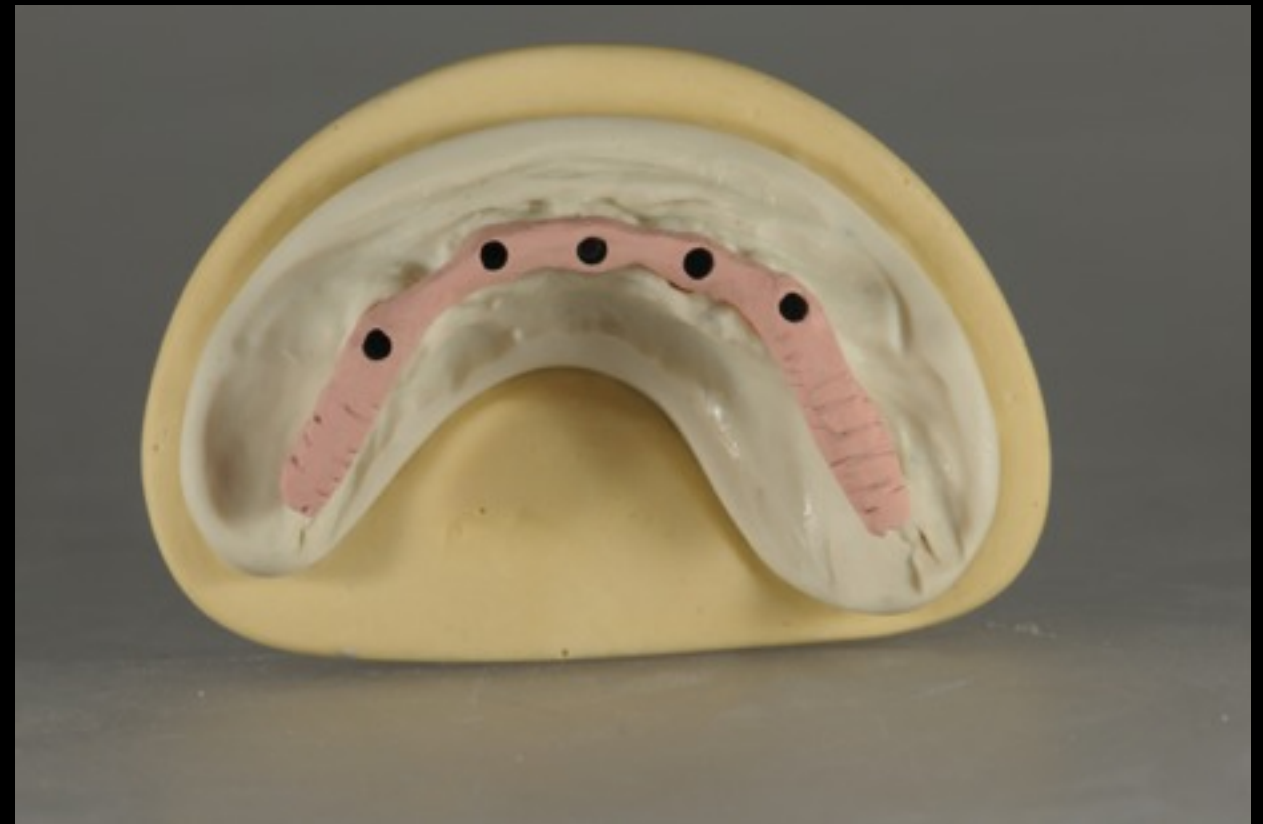

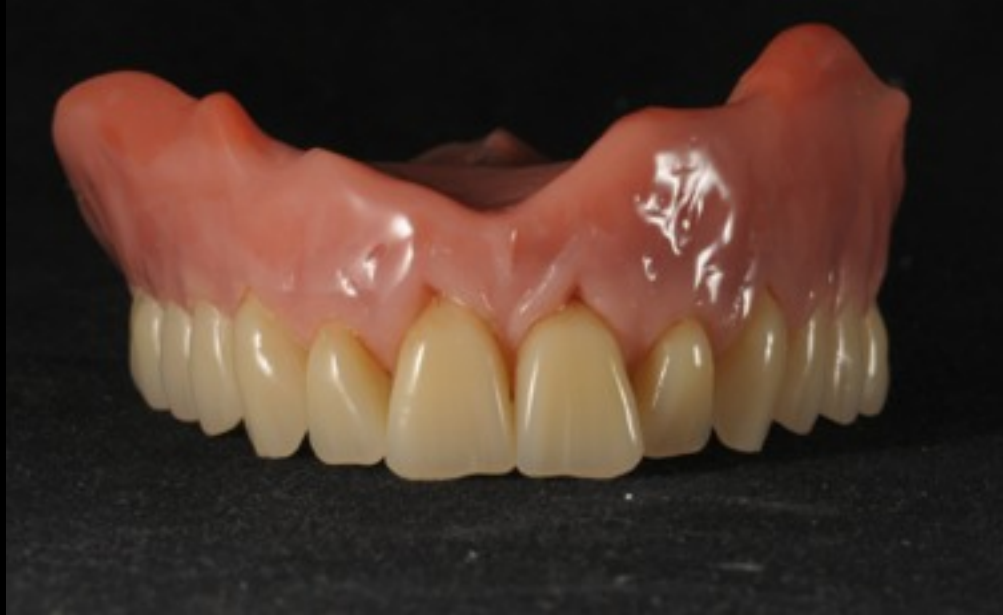

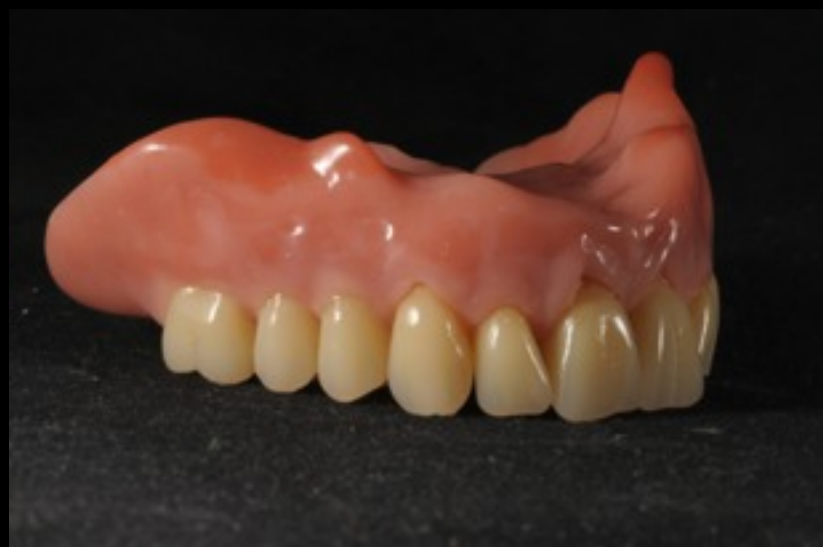

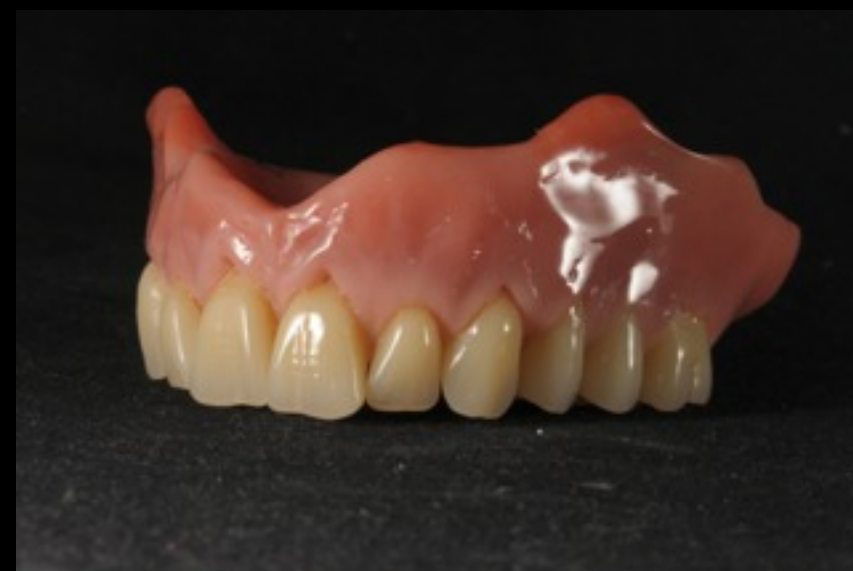

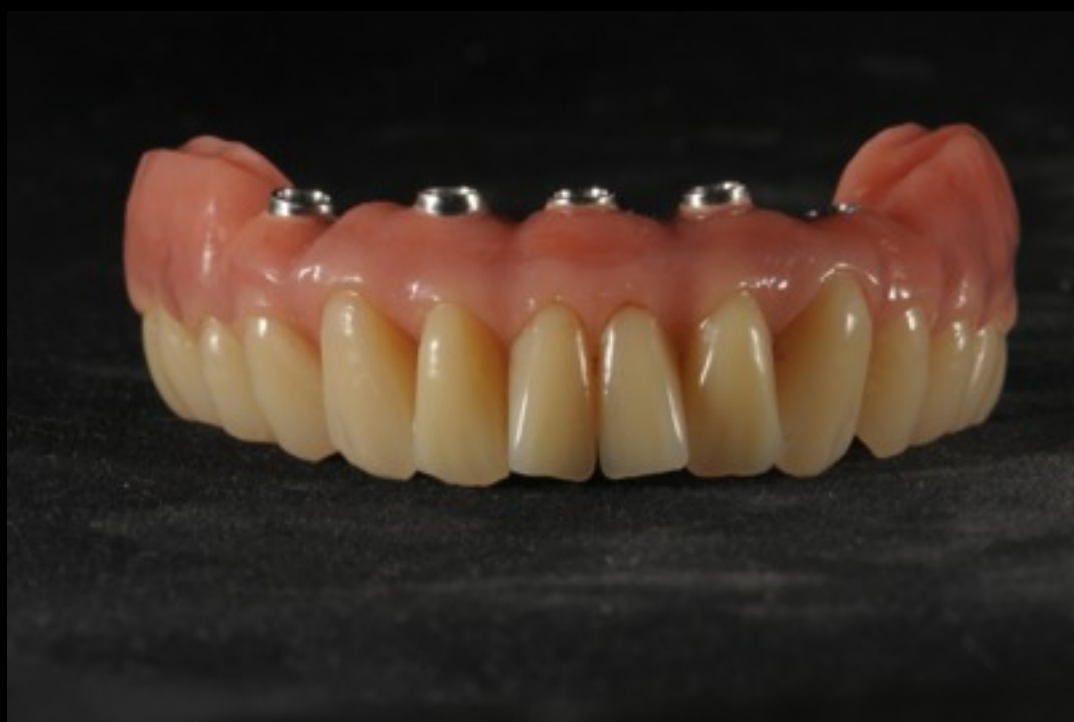

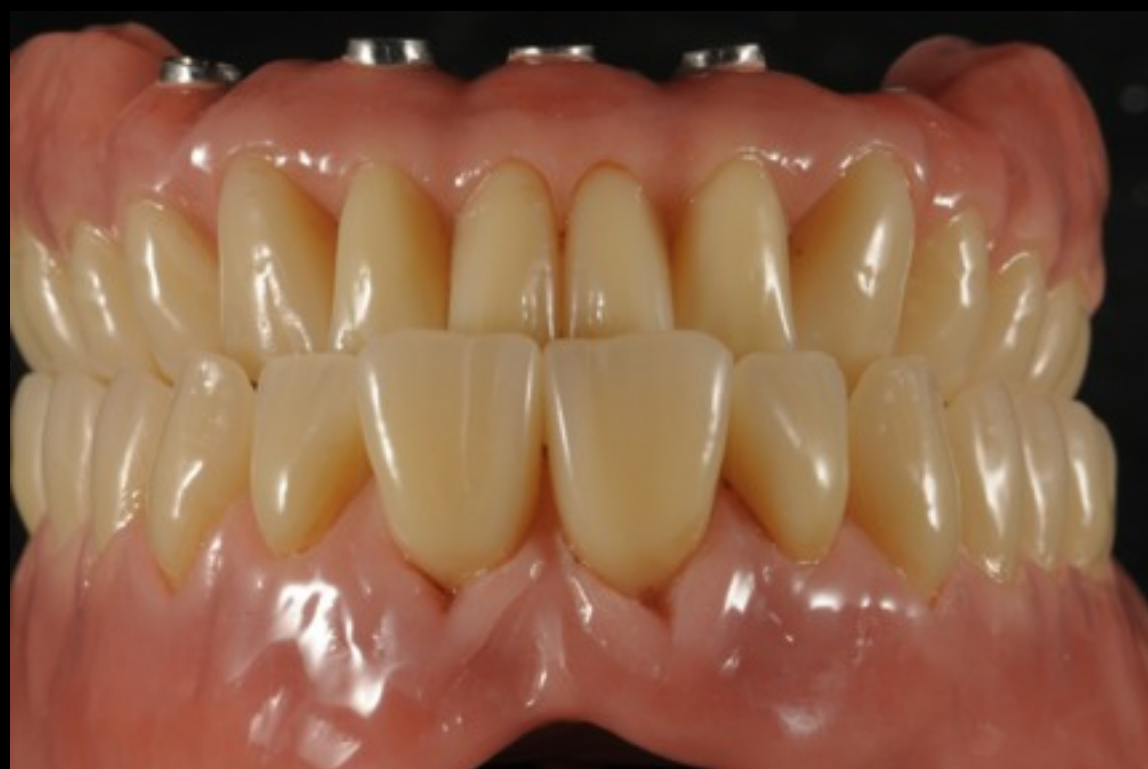

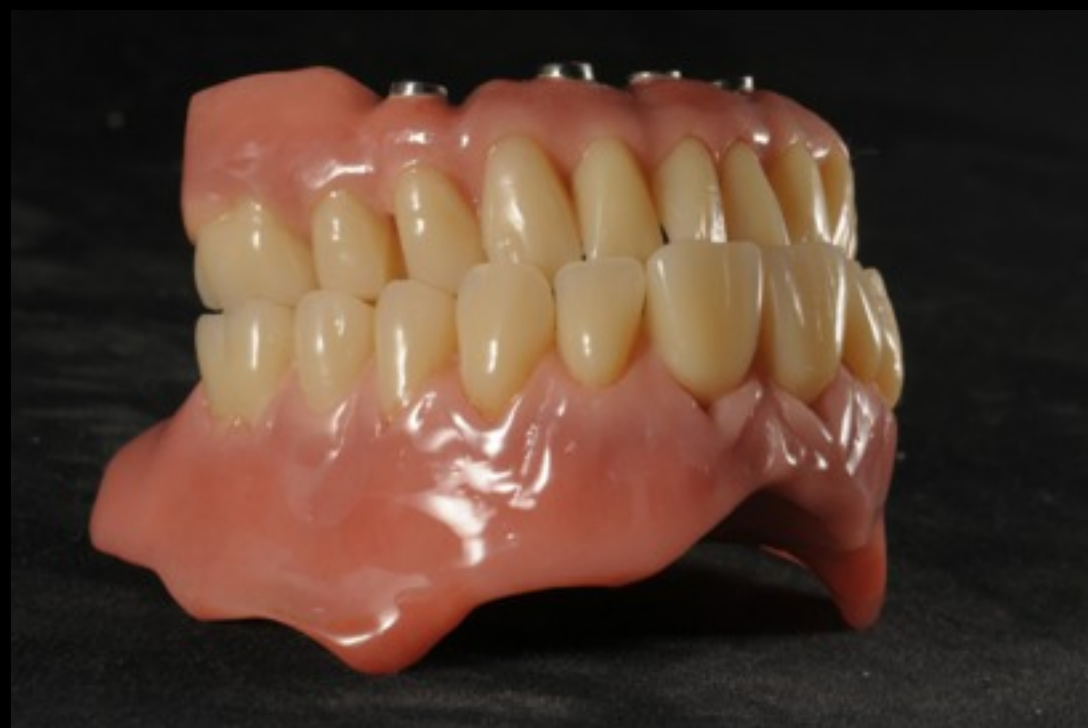

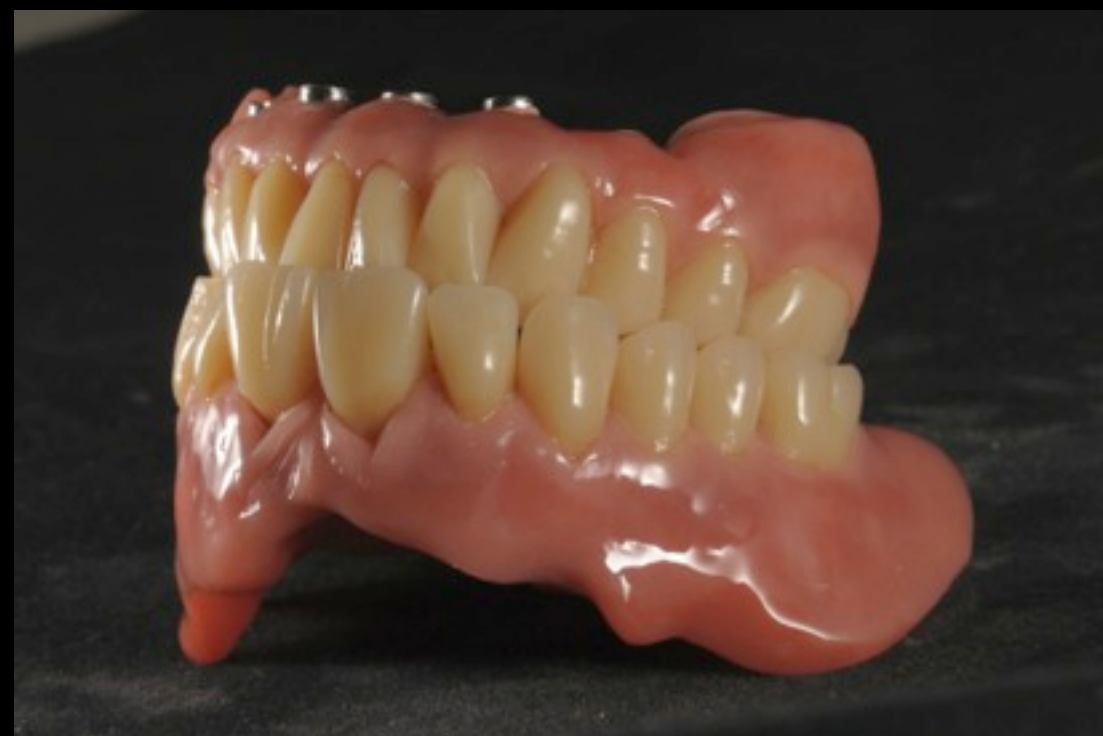

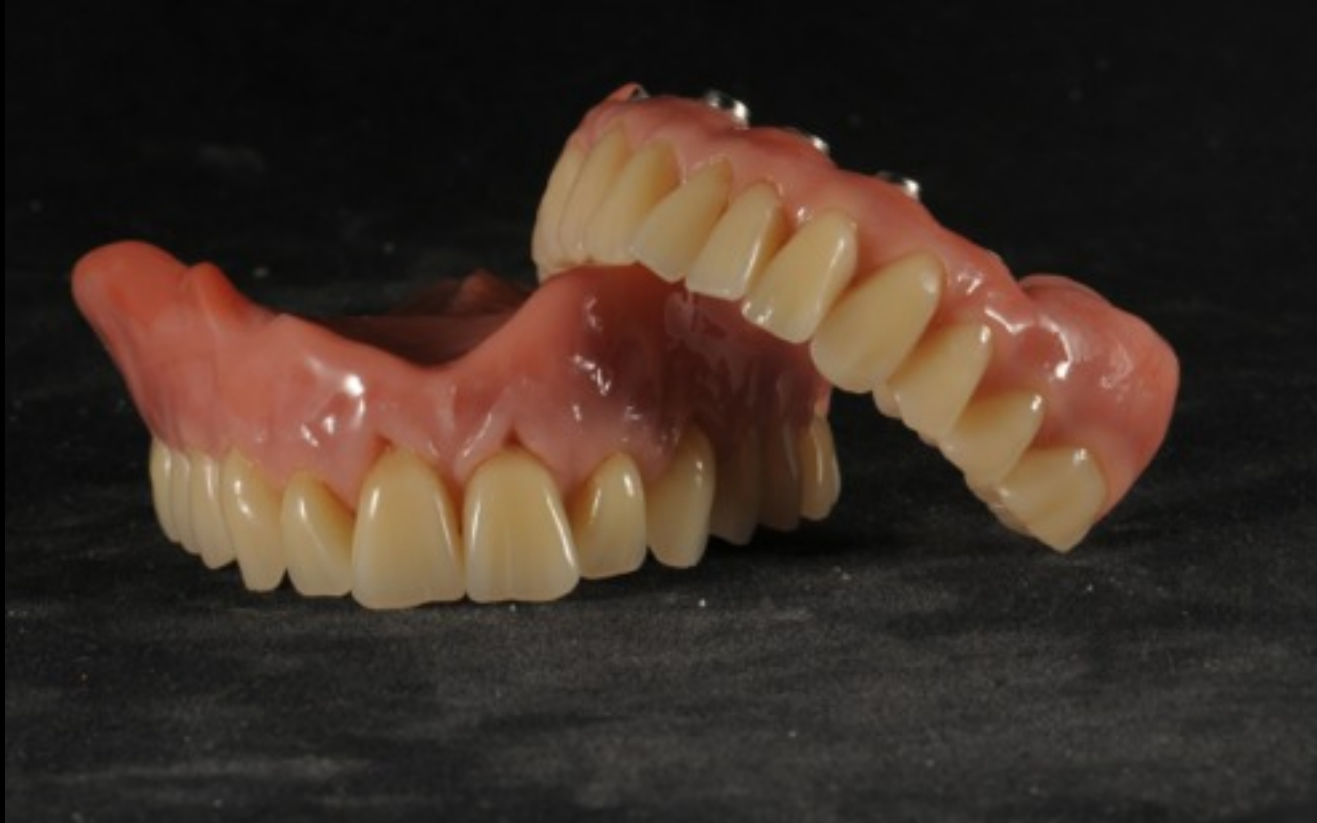

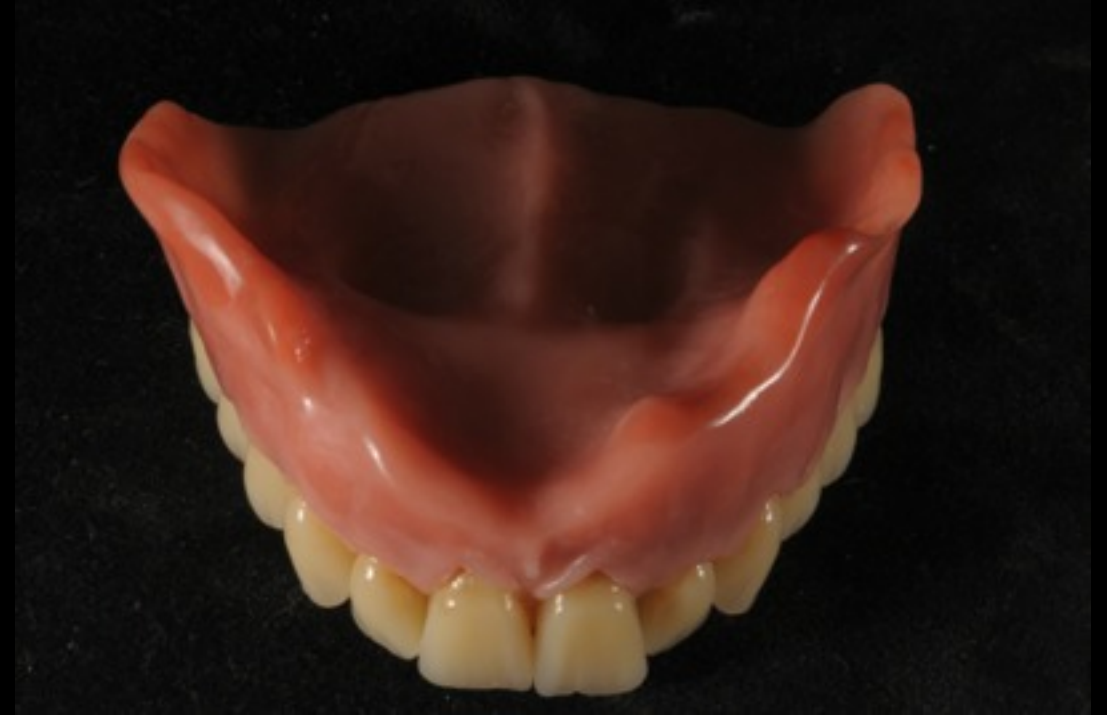

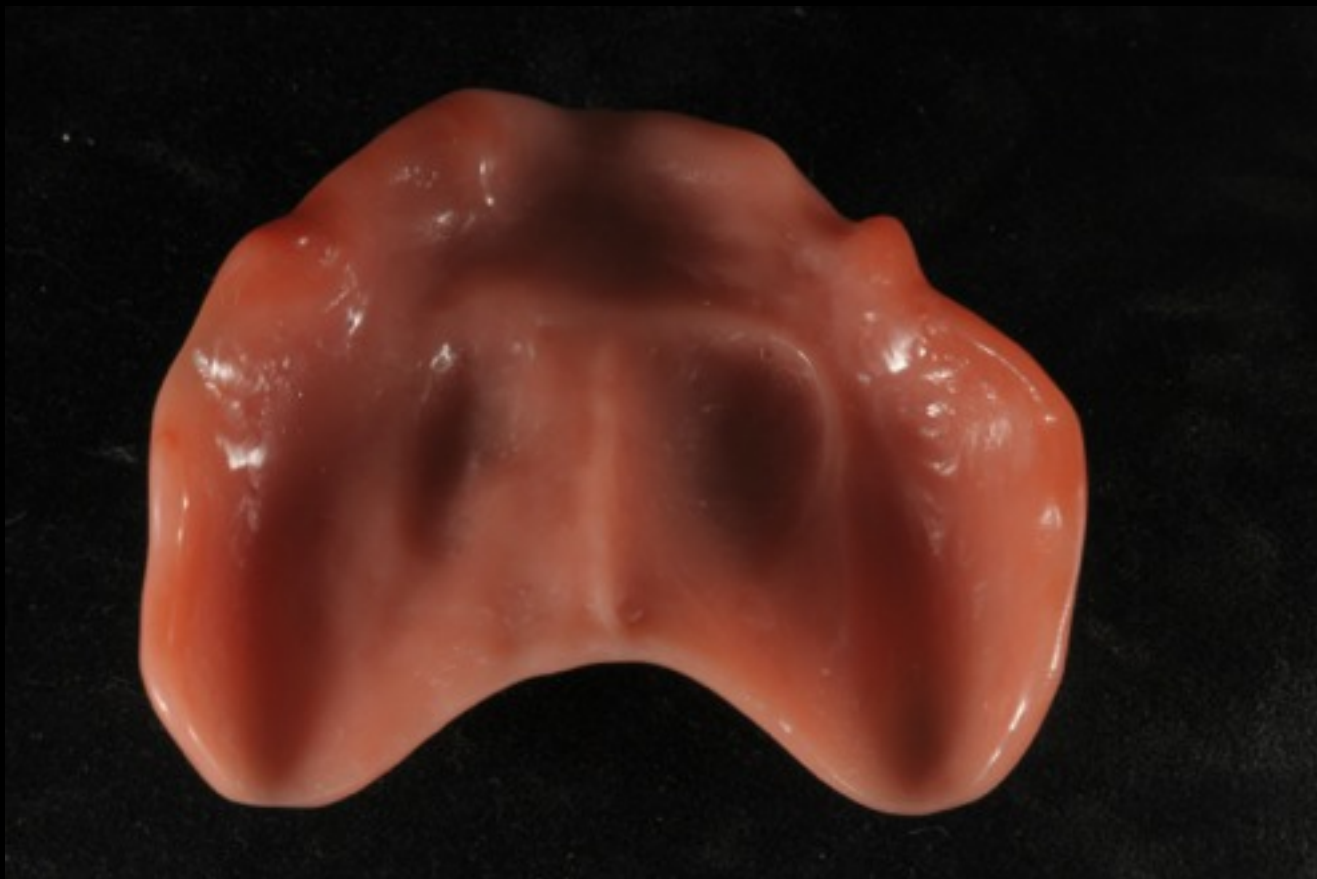

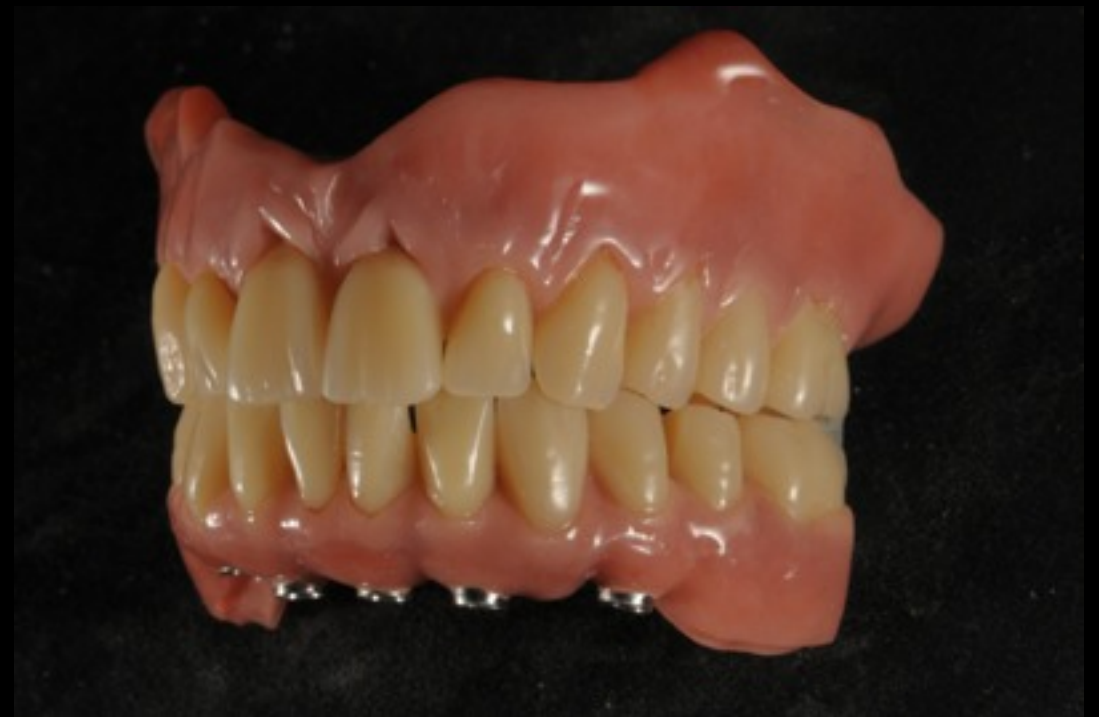

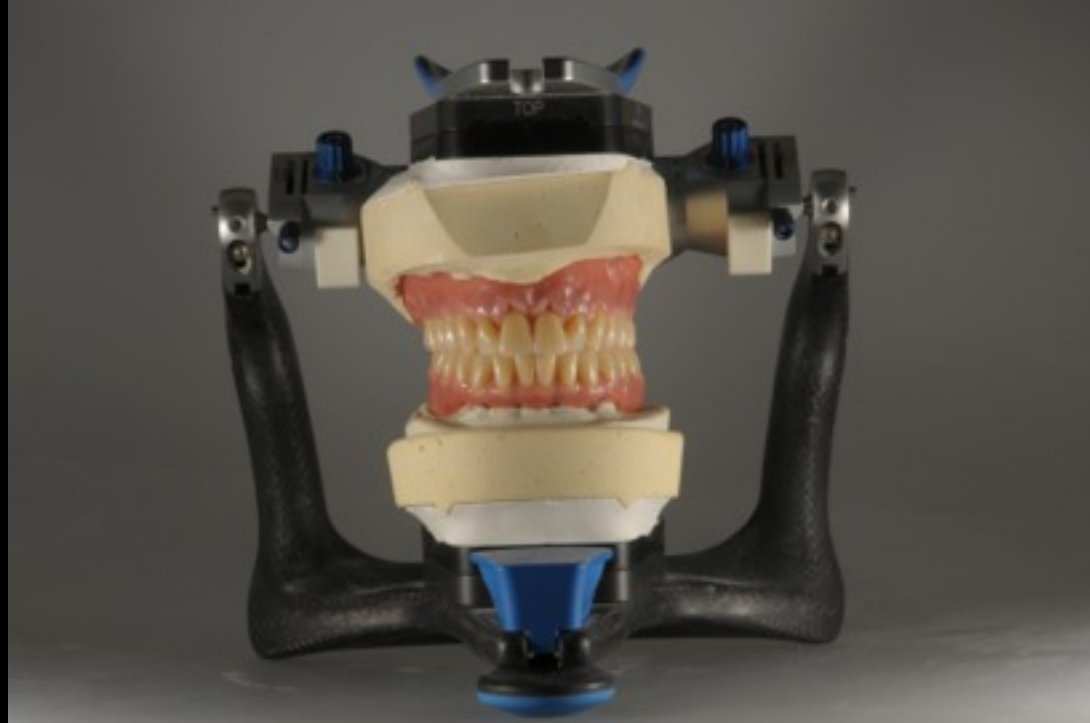

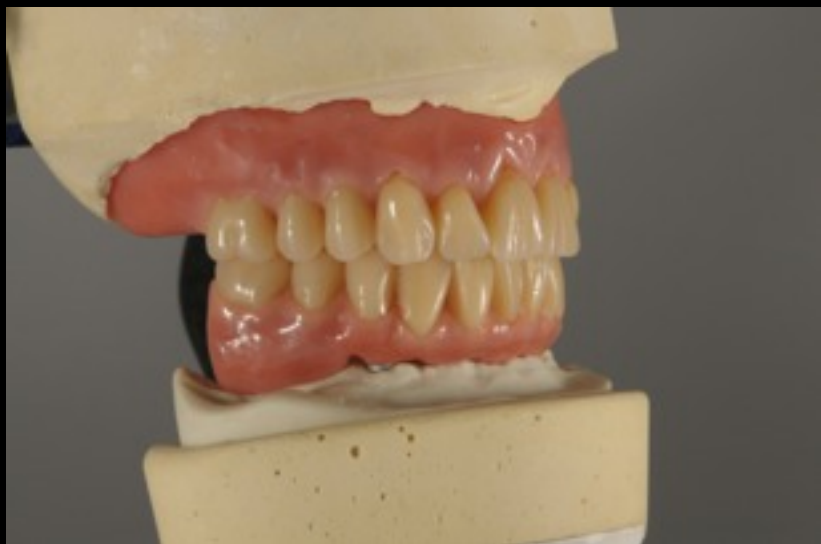

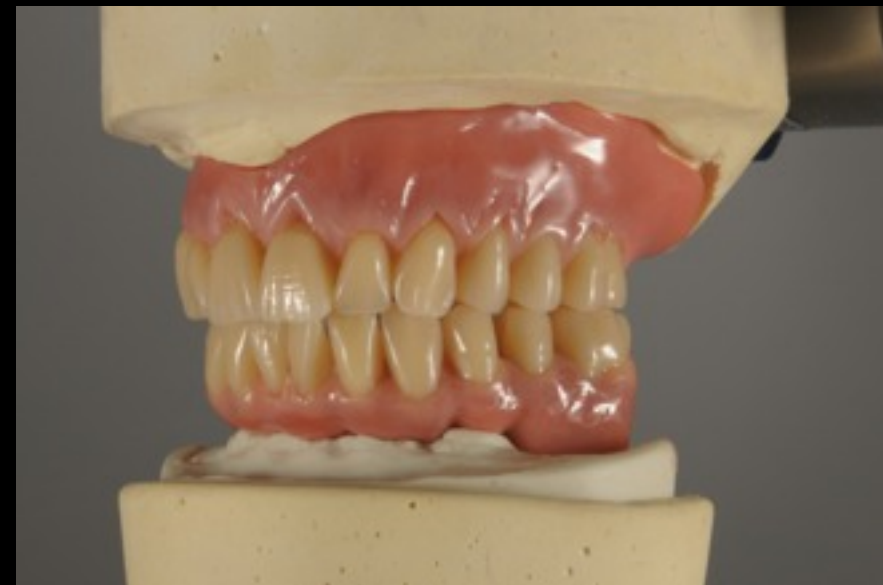

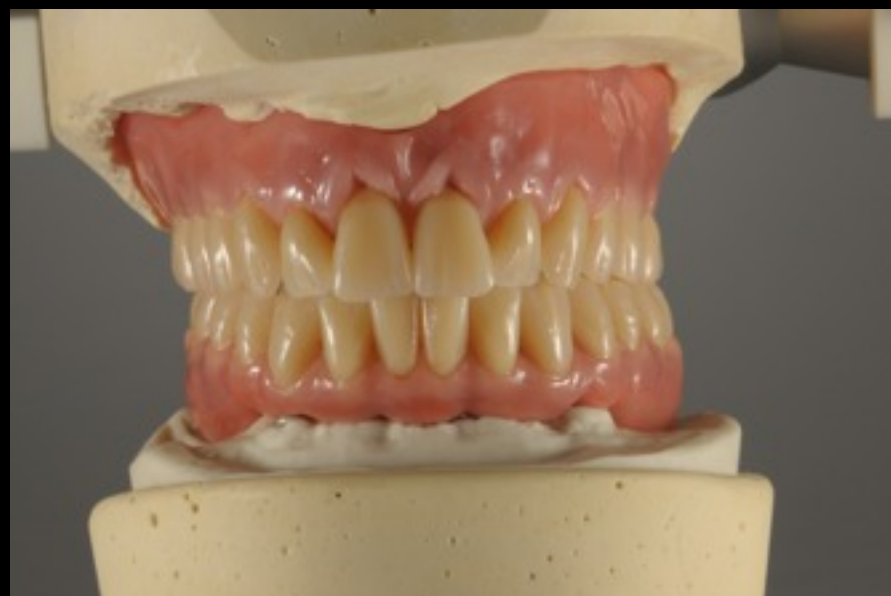

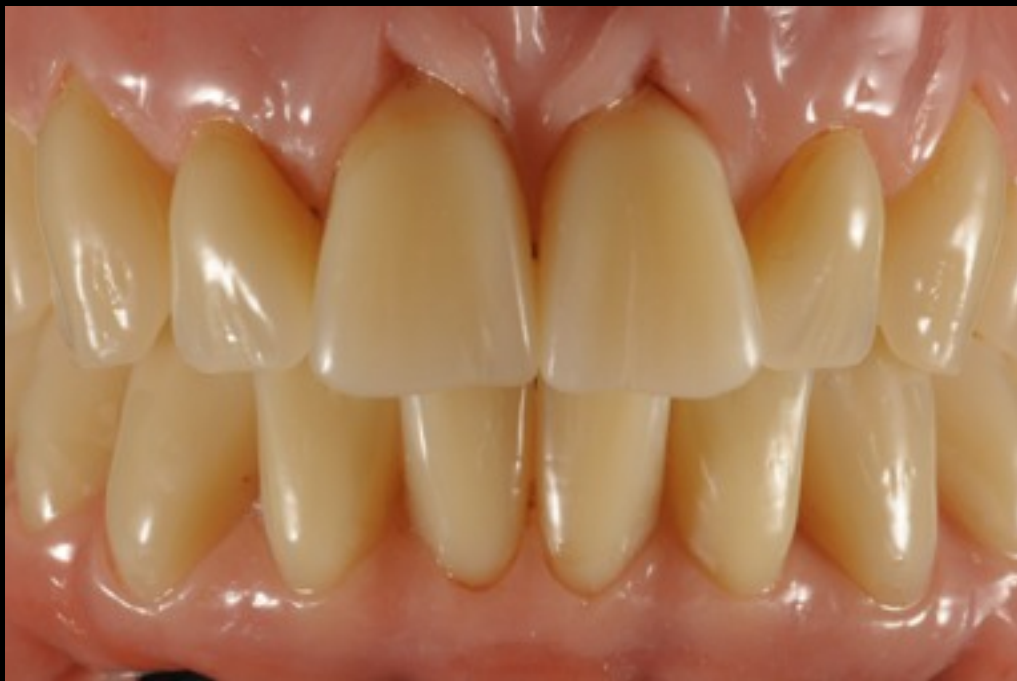

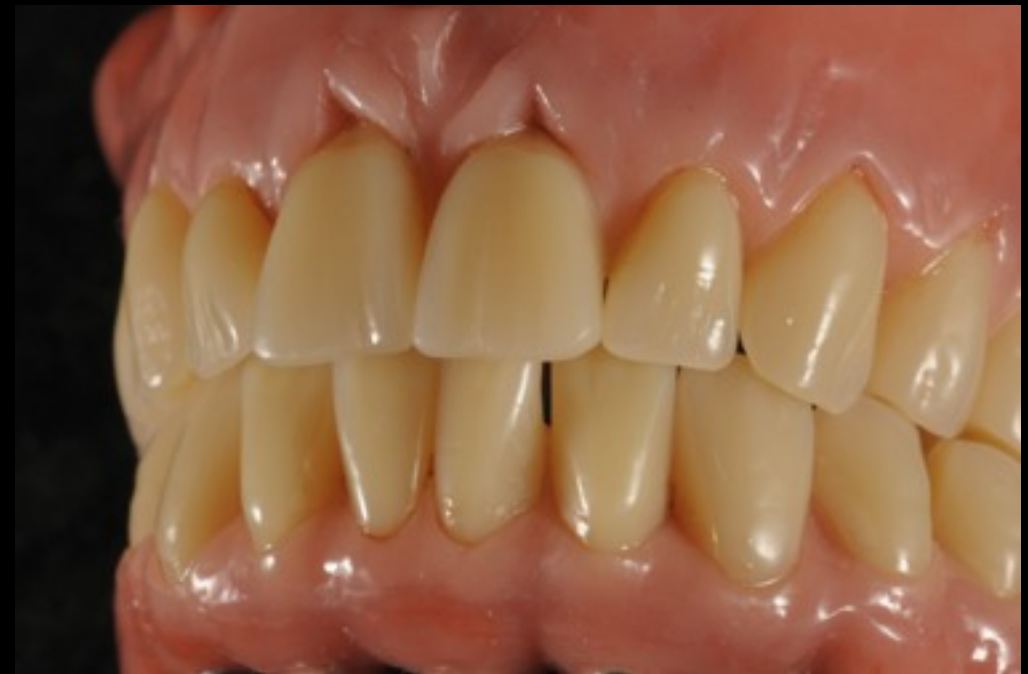

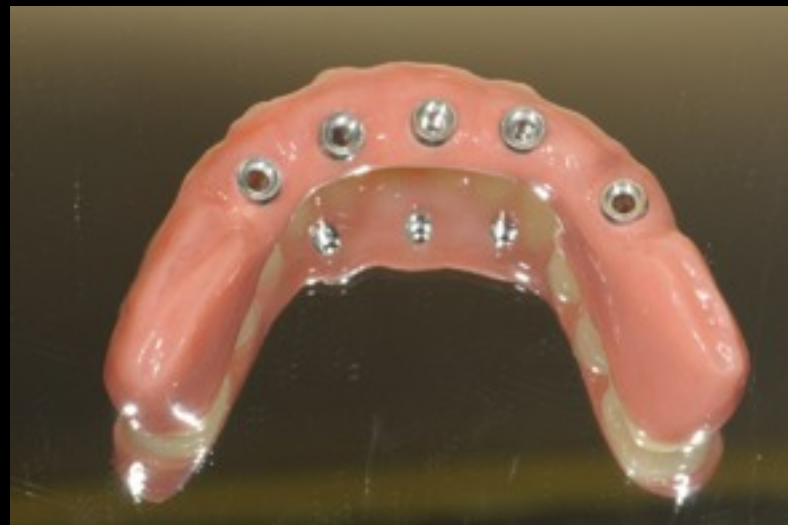

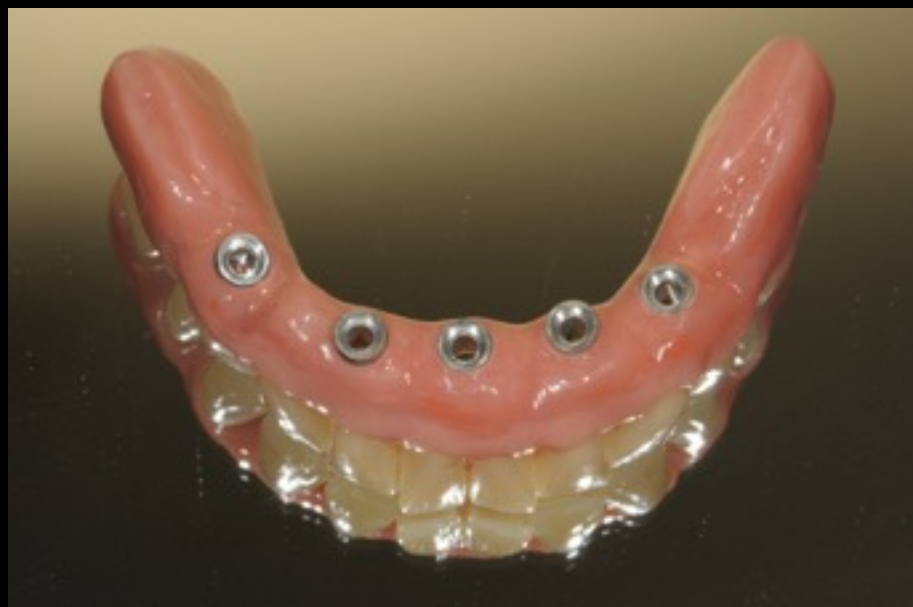

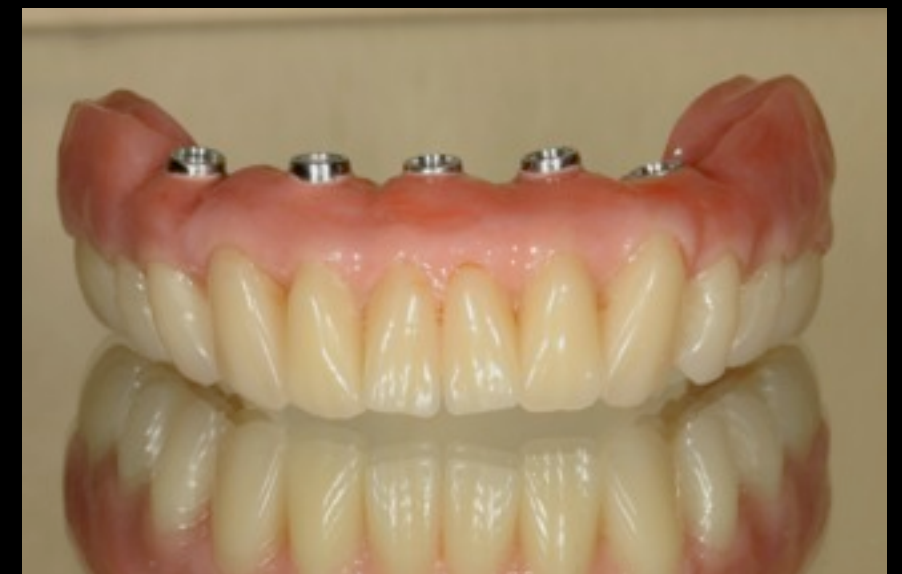

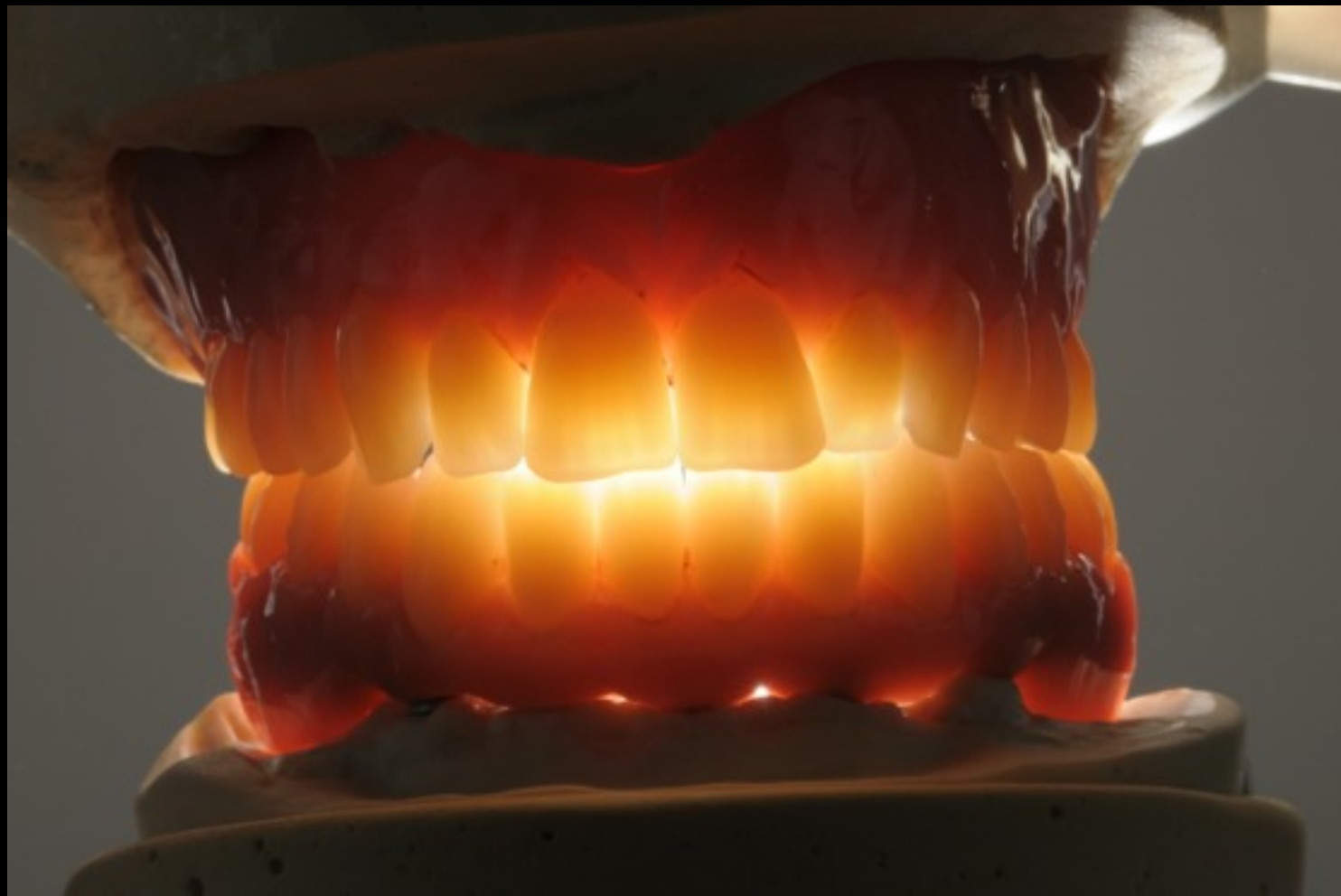

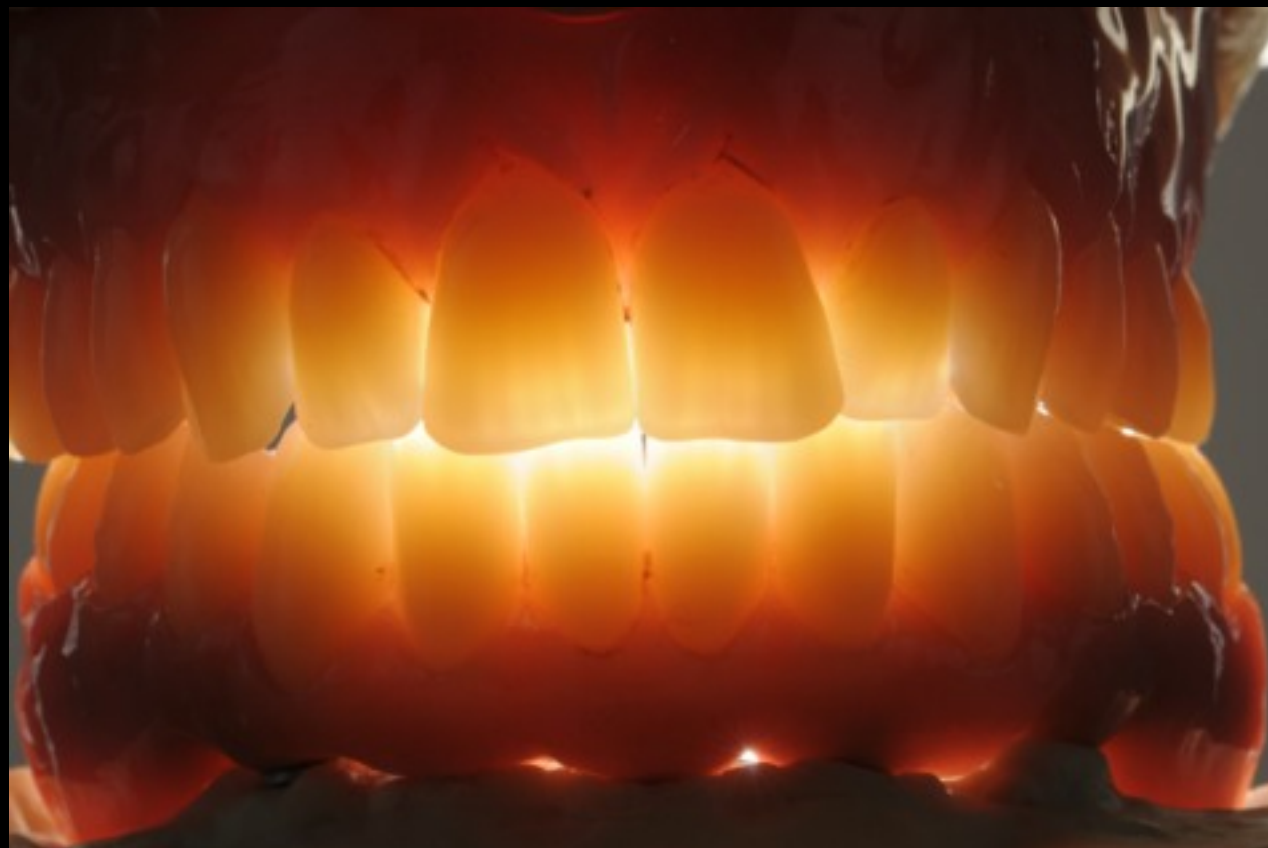

Close-up terzo inferiore









